



第 8 回 前眼部画像検査による濾過胞評価

中村 誠

1

Glaucoma Expert
Discussion

緑内障の早期治療, 積極治療を考える

山本 哲也・久保田敏昭・中澤 徹・鈴木 康之

19



緑内障患者の QOL を考える

杉山 和久・内藤 知子・川瀬 和秀・新田 耕治

31



緑内障の病態

三宅 誠司・稲谷 大

44



第 27 回 日本緑内障学会

52

CONTENTS

	 OCTによる傾斜乳頭の強膜変形の観察 中西 秀雄	68
	 自動車免許と道路交通法の諸問題 国松 志保	74
	 たじみ岩瀬眼科 岩瀬 愛子	78
	 Q1：正常眼圧緑内障と視神経低形成 Q2：落屑緑内障の治療 吉川 啓司	83
投稿規定		95
次号予告		96

お詫びと訂正

『Frontiers in Glaucoma』第53号におきまして図の出典の記載が漏れておりました。
図表ご提供いただいた先生方および関係者の皆様、また読者の皆様にご迷惑をおかけ
致しましたことを深くお詫び申し上げますとともに 謹んで訂正させていただきます。

P52～66掲載の「Meeting Report：第27回 日本緑内障学会」
55ページ シンポジウム2 叡智！眼血流の基礎知識



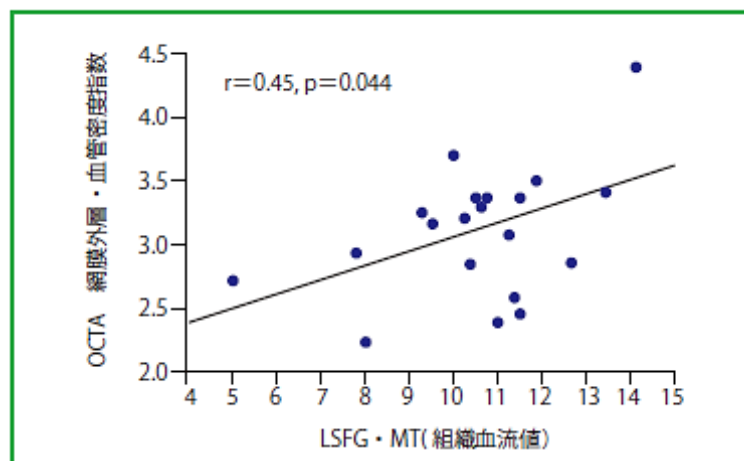

緑内障・視神経乳頭における OCT-Angiography と
LSFG の相関

(河本良輔, 杉山哲也ほか, 未公表データ)

株式会社メディカルレビュー社
『Frontiers in Glaucoma』編集部