

●訂正

既刊号において誤りがありました。お詫びして訂正いたします。

○小誌Vol.40, No.4「足趾の多発関節炎から前立腺癌の腫瘍随伴症候群と診断した症例」のp.418において、図3に誤りがありました。

図3 骨盤部の単純MRI. 前立腺両葉に拡散強調画像(a)で高信号, T2強調画像(b)で低信号の領域を認めた。

(誤)



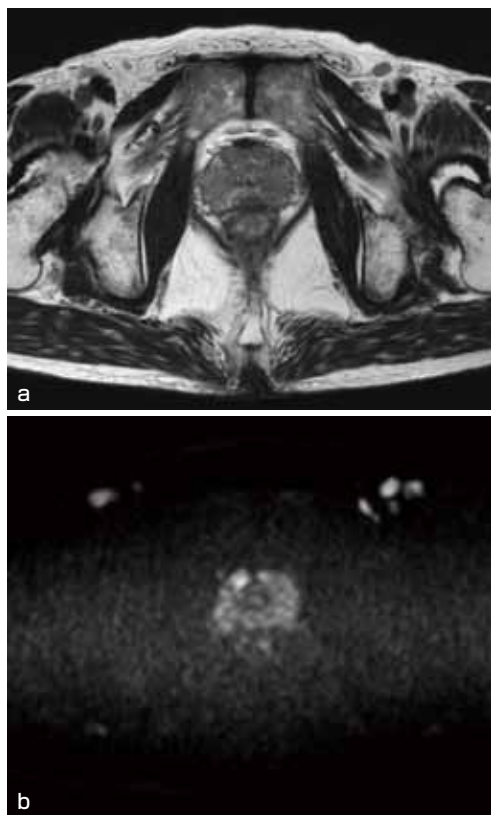

(正)

