

●訂正

既刊号において誤りがありました。お詫びして訂正いたします。

○小誌Vol.39, No.10「歯周炎に伴った肉芽腫性口唇炎—オトガイ部にも皮疹を認めた症例—」のp.1082において、図およびキャプションに誤りがありました。

(誤)

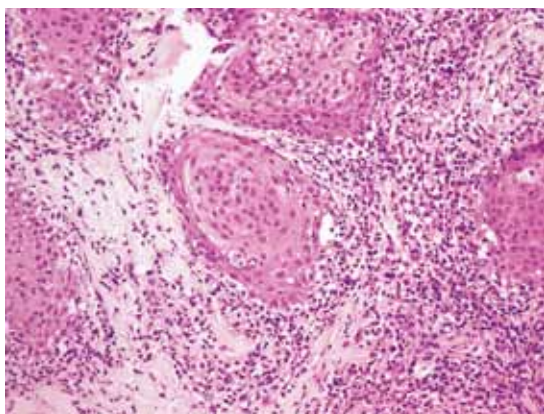

図2 真皮上層の非乾酪性類上皮性肉芽腫(オトガイ部 H-E染色, 10×20)。

(正)

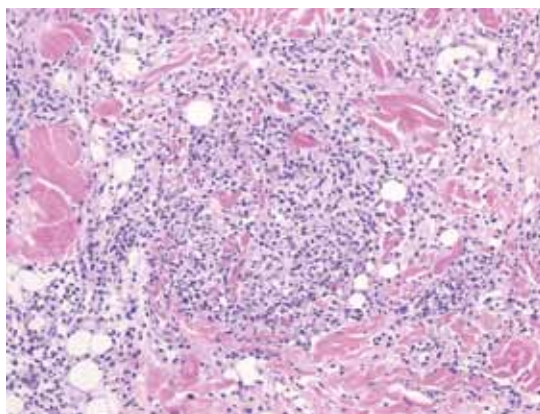

図2 オトガイ部の病理組織像。真皮内に肉芽腫の所見を認める(H-E染色, 10×20)。

「皮膚病診療」既刊号のご案内

- Vol.37, No.1 外用製品による皮膚病
 No.2 関節痛と皮膚疾患
 No.3 肝臓病と皮膚疾患
 No.4 毛髪関連疾患
 No.5 接触皮膚炎—2015
 No.6 呼吸器と皮膚
 No.7 腎と皮膚
 No.8 肉芽腫性炎症
 No.9 再発する皮膚病
 No.10 手指の皮膚病
 No.11 手の皮膚病
 No.12 痒みのない皮膚病

増刊号

- Vol.38, No.1 筋膜・皮下組織の疾患
 No.2 物理化学障害による皮膚病
 No.3 播種状の皮膚病
 No.4 鑑別に苦慮した皮膚病(1)
 No.5 自然消褪する皮膚病
 No.6 鑑別に苦慮した皮膚病(2)

- No.7 石灰化・骨化をきたす皮膚病
 No.8 遺伝子検索を行った皮膚病
 No.9 光学療法
 No.10 類天疱瘡とその周辺
 No.11 天疱瘡とその周辺
 No.12 嚢腫

増刊号 薬疹症例集

- Vol.39, No.1 好発部位を外れた皮膚病
 No.2 外国語で表現されやすい皮膚病
 No.3 鼻の皮膚病
 No.4 痛みを伴う皮膚病
 No.5 発熱を伴う皮膚病
 No.6 代謝性疾患と皮膚病
 No.7 接触皮膚炎—2017
 No.8 バリア障害
 No.9 顔の腫瘍(悪性腫瘍)
 No.10 口唇・口囲の皮膚病(炎症性)
 No.11 顔の結節