

サルコイドーシス

INF- α



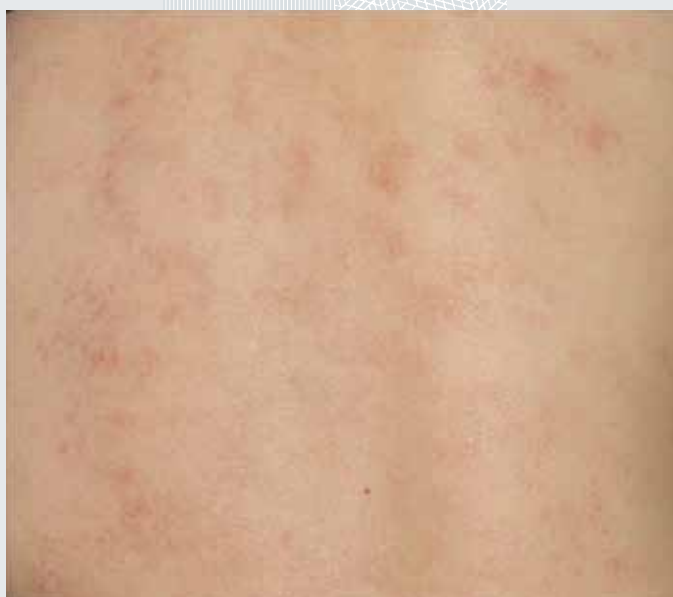

42歳，女．2009年10月から，肝炎に対してINF- α による治療を開始．2010年4月から背部と四肢に淡い紅斑が出現するも掻痒はなく放置．同時期より両下肢の脱力，しびれが出現，歩行困難も伴う

ようになった．背部および上肢に，ごく軽度の浸潤を伴う，爪甲大までの淡い紅斑局面が散在していた．サルコイドーシスを発症した．

(池永五月ほか：皮膚病診療 35：31，2013)