

hand-foot syndrome(手足症候群)

スニチニブリンゴ酸塩



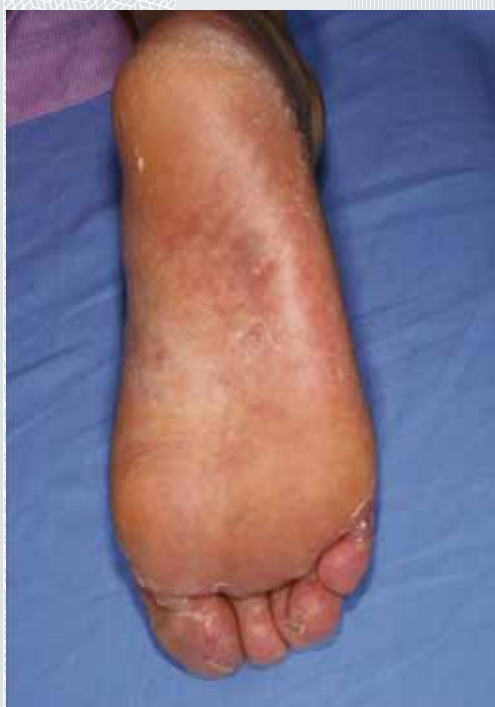

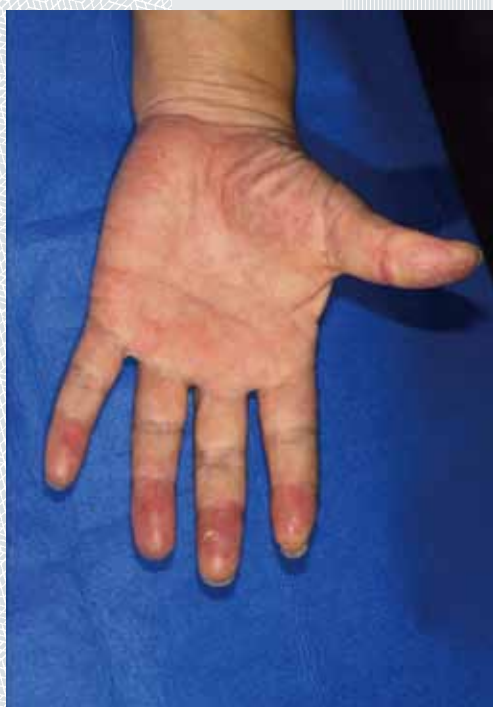

56歳，男．2009年4月下旬に右腎細胞癌，下大静脈腫瘍塞栓にて入院．7日後，両足底に鱗屑を認め，足白癬の診断にて抗真菌剤の外用開始．5月中旬よりスニチニブリンゴ酸塩内服開始．内服開始11

日後より足底に軽度の疼痛，紅斑，第Ⅰ趾の内側に胼胝様に厚い角化(左)．手指DIP関節より遠位に紅斑，粗糙を認める(右)．

(村田壱大ほか：皮膚病診療 32：883, 2010)