

hand-foot syndrome(手足症候群)

ソラフェニブトシル酸塩



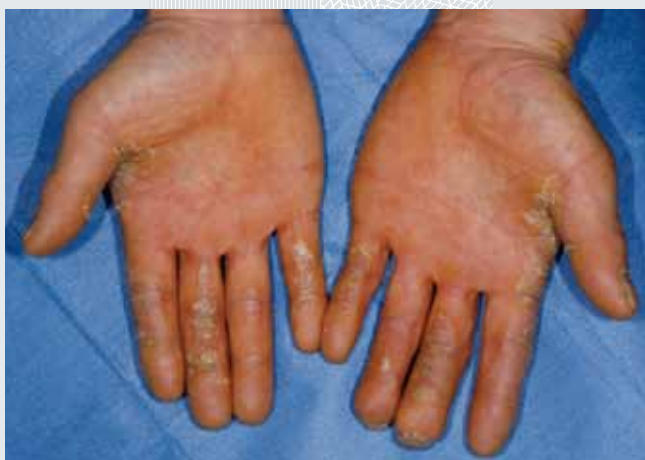

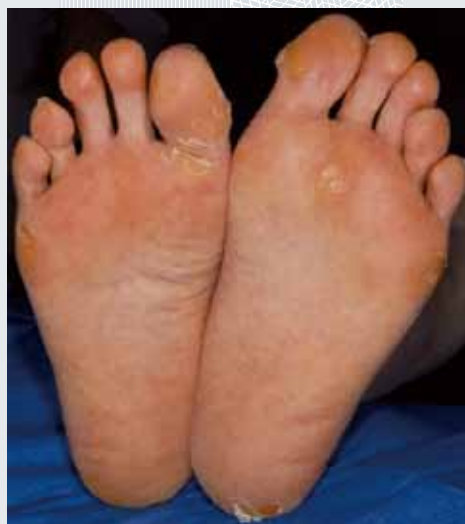

58歳, 女. 初診の3年前より腎細胞癌にてソラフェニブトシル酸塩内服加療. 2年前から足底の角化があったがジフルプレドナート外用を行う. 手指指腹および第 I 指間に鱗屑を伴う角化性紅斑を認

め手掌全体も過角化傾向, 疼痛あり(上). 上足底, 第 I 趾内側に指頭大の胼胝様角化を認め, 加重部にびまん性の紅斑がみられ疼痛を伴う(下).

(村田壱大ほか: 皮膚病診療 34: 383, 2012)