

毛孔一致性紅色丘疹，膿疱性紅色丘疹

セツキシマブ



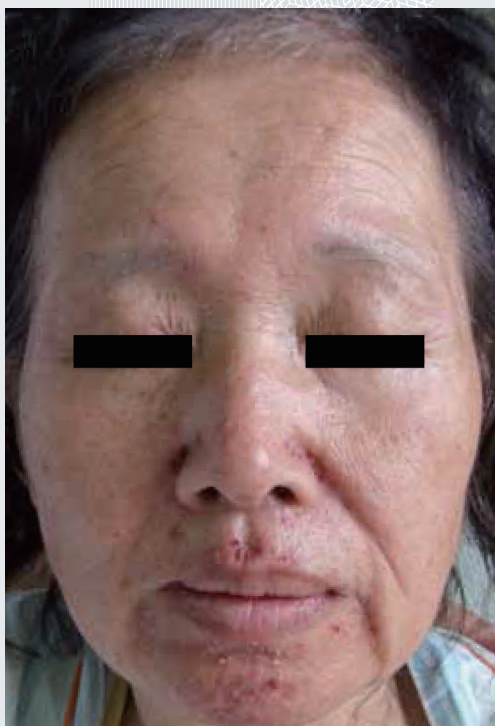

58歳，女．2009年2月，直腸癌に対し低位前方切除術を施行された．子宮への浸潤と大動脈周囲リンパ節転移あり．3月から開始した化学療法では改善がみられず，6月よりセツキシマブ，イリノテカ

ン塩酸塩投与開始．顔面，被髪頭部，四肢に瘙痒を伴う米粒大の毛孔一致性紅色丘疹を認め，一部では膿疱を伴っていた．

(根本 圭ほか：皮膚病診療 34：257, 2012)