

# 瘡瘡様発疹

## エルロチニブ塩酸塩



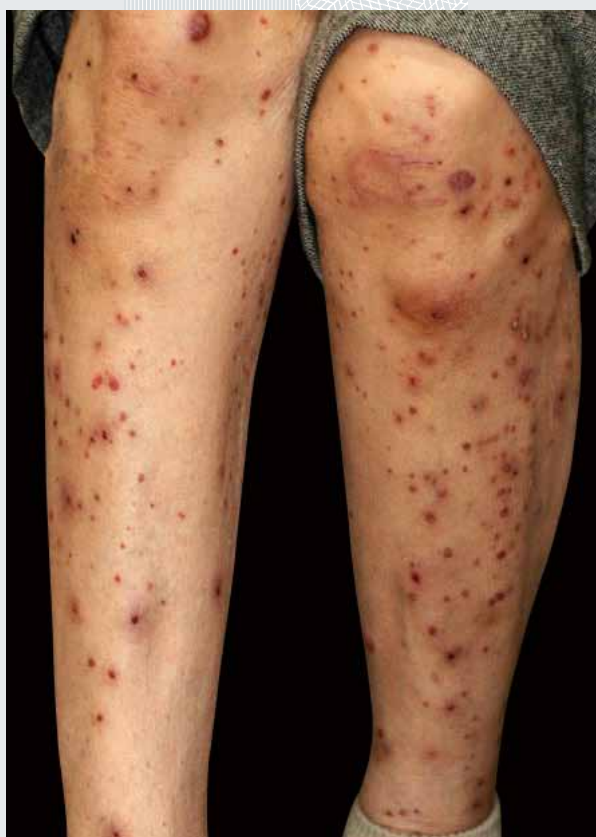

61歳，女．2008年5月に肺腺癌と診断され，種々の化学療法を施行も脳転移，骨転移を生じ，2009年4月からエルロチニブ塩酸塩，デキサメタゾンを投与された．同年8月ごろより体幹・四肢に乾皮症

や爪囲炎が生じ増悪したため，同年10月当科受診．とくに下肢の発疹が体幹より大きな膿疱を形成している．

(須山孝雪ほか：皮膚病診療 35：291, 2013)