

臭素疹(vegetant bromoderma)

臭化カリウム



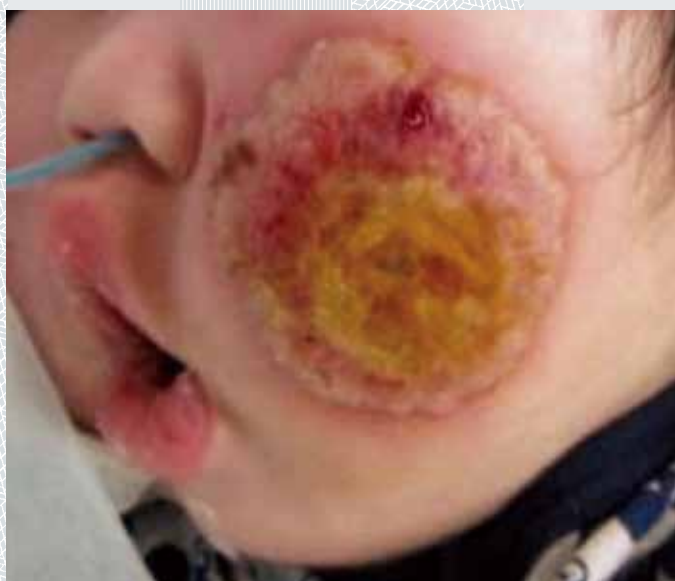

1歳，男．在胎37週5日，児頭骨盤不均衡のため緊急帝王切開術時に新生児仮死があった．頭部MRI上，全体的な脳萎縮，脳梁低形成，両側視神経萎縮あり．複雑部分発作あり，フェノバル，臭化

カリウムにて加療．両頬部と左足背部に直径5 cm前後の強い浮腫性紅斑局面があり，周囲は連環状に水疱が配列し中央に膿疱痂皮を認めた．

(中山由美ほか：皮膚病診療 33：59, 2011)