

臭素疹(bromoderma)

臭化カリウム



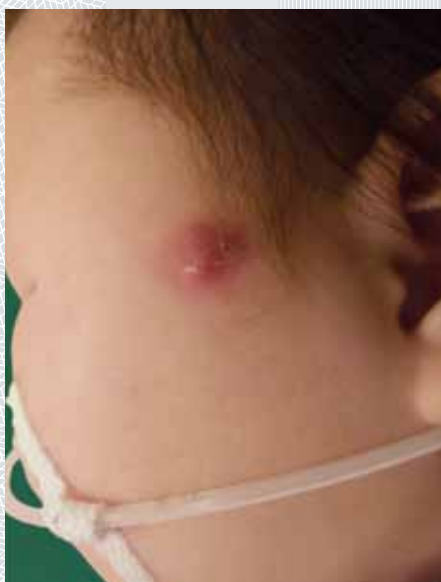

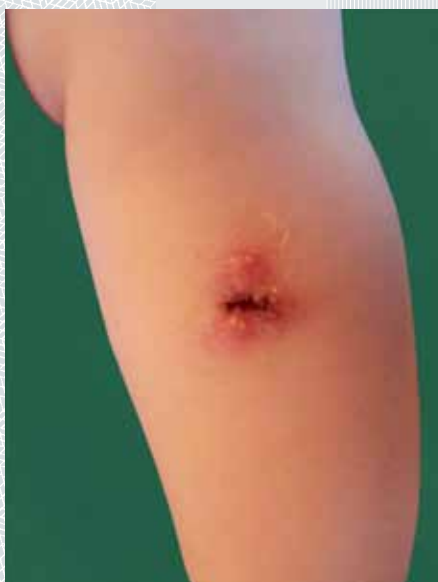

9カ月，女．難治性てんかん，発達遅滞の既往．数種類の抗てんかん薬により加療もコントロール不良のため臭化カリウムの内服を開始された．左頬部に大豆大の紅色結節があり，鱗屑，薄い痂痂が

付着し膿疱を伴う(左)．左下腿の生検部周囲に紅斑と膿疱を形成(右)．

(若林 彩ほか：皮膚病診療 36：955, 2014)