

エリテマトーデス型薬疹

ティーエスワン(TS-1)



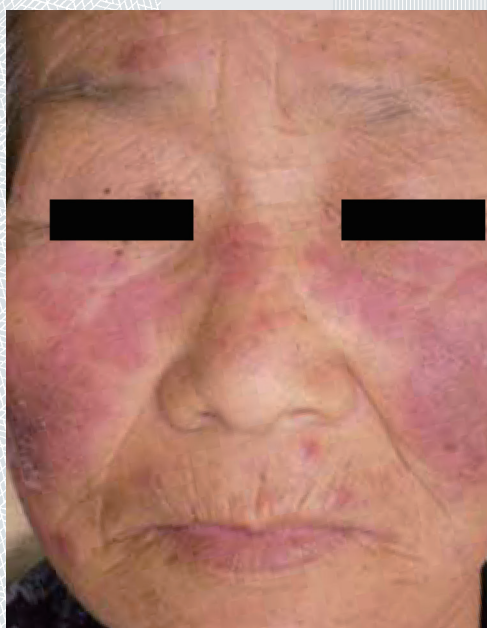

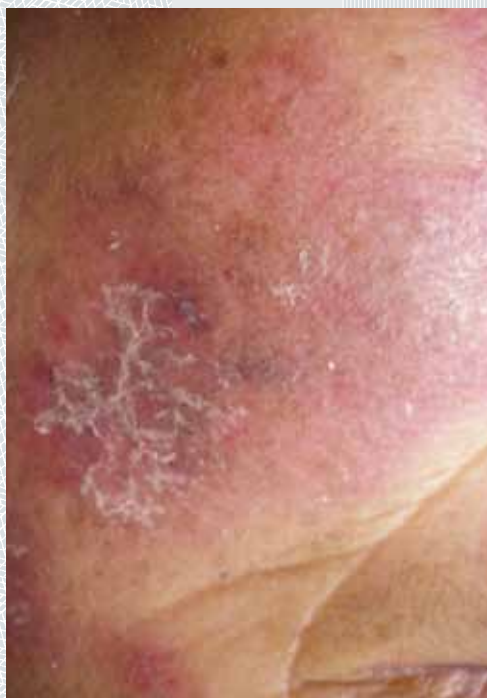

69歳，女．大腸癌，高血圧，糖尿病，胃癌の既往歴．大腸癌腫瘍切除術を受け，術後TS-1 80 mg/日を3週連続内服1週休薬で開始．両頬部から鼻背にかけて比較的境界明瞭な暗赤色紅斑性局面を認める(左)．両頬部では秕糠様の鱗屑が付着した萎縮性

局面を認める(右)．顔面の皮疹の全体像は蝶形紅斑を呈し，口囲および前額にも大豆大紅斑を認めた．

(安西三郎ほか：皮膚病診療 35：1149, 2013)