

DLE型薬疹

テガフル・ウラシル



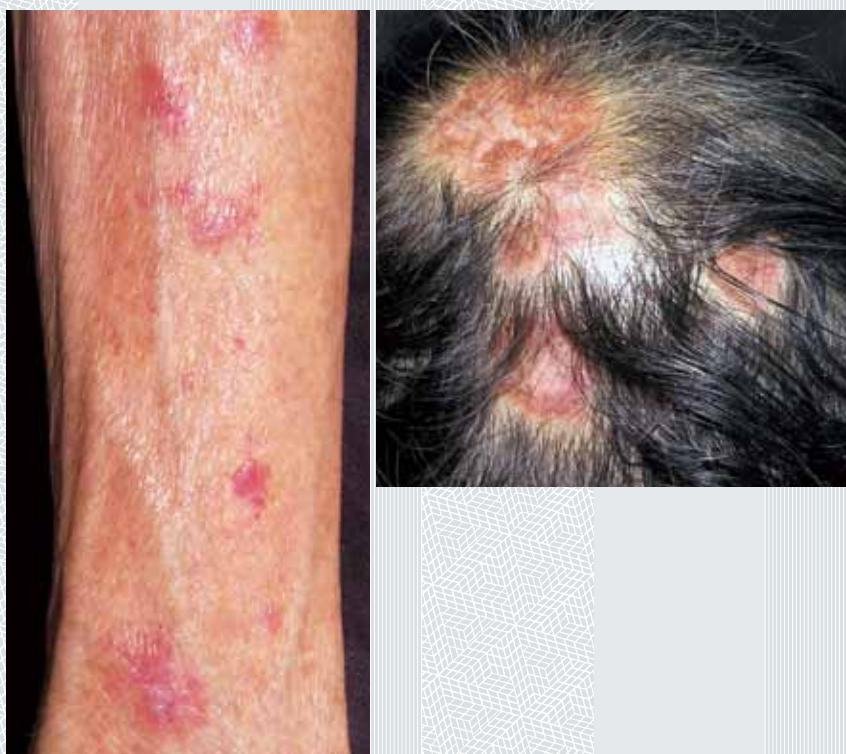

73歳，女．進行胃癌のため2005年5月に胃全摘術，同年9月より術後補助化学療法としてテガフル・ウラシル内服．7クール目の2006年4月より上肢・頸部・前額部・頭部に角化性紅斑が出現し，徐々

に増悪．上肢に比較的境界明瞭な掻痒を伴う角化性紅斑を認めた(左)．頭部の角化性紅斑は脱毛を伴っていた(右)．

(矢島智子ほか：皮膚病診療 30：539, 2008)