

Wells症候群

ポリノスタット



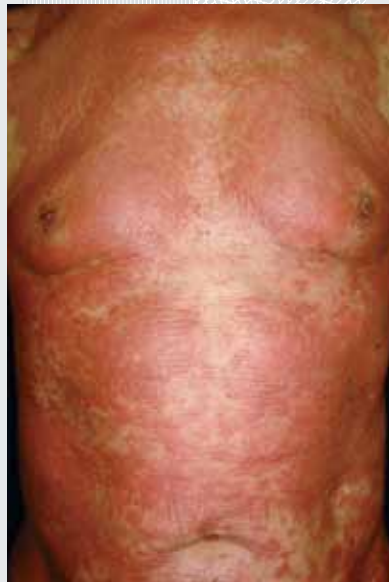

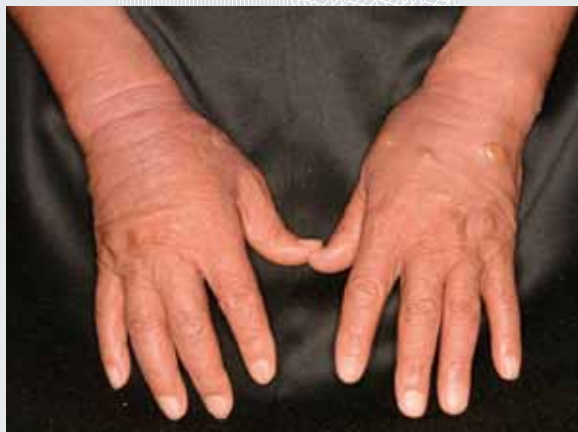

70歳，男．体幹と四肢の広範に紅斑を認め一部の紅斑は鱗屑をつけていた(上)，菌状息肉症と診断．加療後にリンパ節腫脹を認め，検査にてSézary症候群と診断．ポリノスタットの内服後，紅皮症は

著明に改善．しかし，右上背部，右前腕，右下腿伸側に浸潤を触れる紅斑が新生，左手背には小豆大の水疱(下)，左下腿には拇指頭大の水疱を認めた．(白井浩平ほか：皮膚病診療 35：1177, 2013)