

leukocytoclastic vasculitis

インフリキシマブ



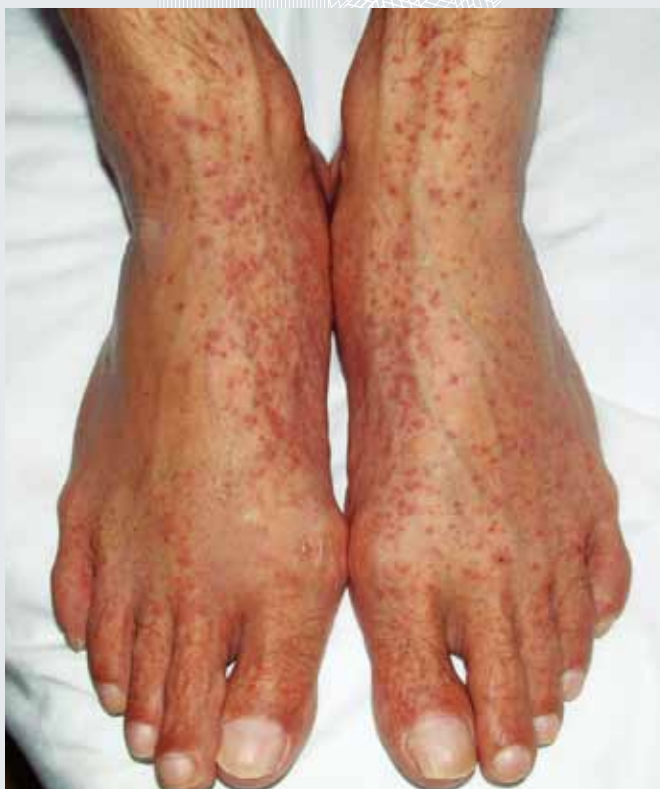

47歳，男．Crohn病の既往．2006年8月播種性血管内凝固症候群もひきおこし抗菌薬の投与．9月には改善しCrohn病に対しインフリキシマブの投与開始．10月初旬に両下腿に紫斑が出現．両下腿は

やや浮腫状に腫脹．両下腿から足背にかけて帽針頭大から米粒大の浸潤の触れる紫斑が散在性に認められた．

(安里 豊ほか：皮膚病診療 30：543, 2008)