

# 汗孔角化症

## メシル酸イマチニブ



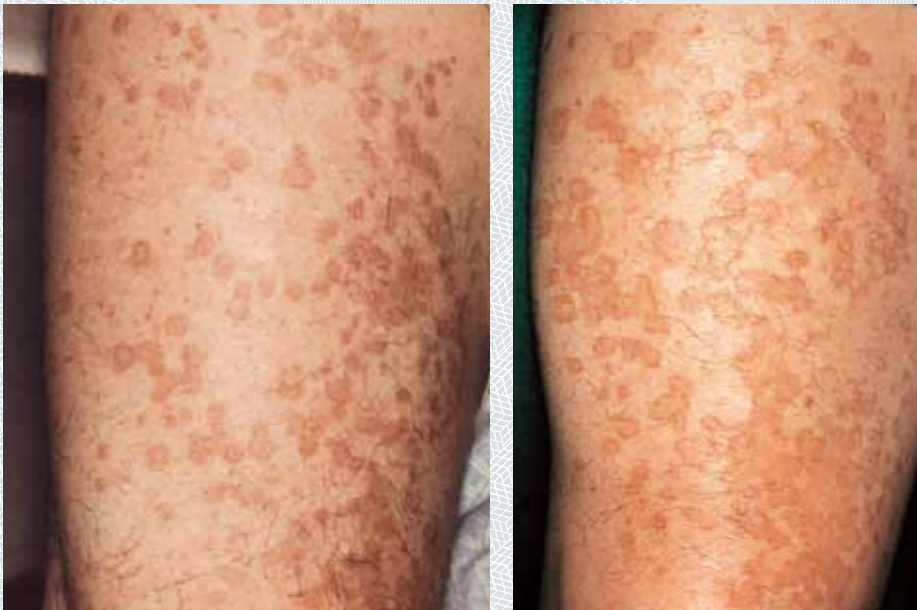

63歳，男．2002年（59歳時）より慢性骨髄性白血病にメシル酸イマチニブの内服を4年間継続．汗孔角化症と診断されステロイド等を外用するも皮疹は平坦化するも消褪せず2004年ころから急速に多

発（左）．主として両大腿前面に強く，臀部，両下腿から足背に約3 cmまでの辺縁が堤防状隆起する常色～淡褐色の角化性局面が多発，融合（右）．  
（西尾晴子ほか：皮膚病診療 30：547，2008）