

掌蹠膿疱症

アダリムマブ



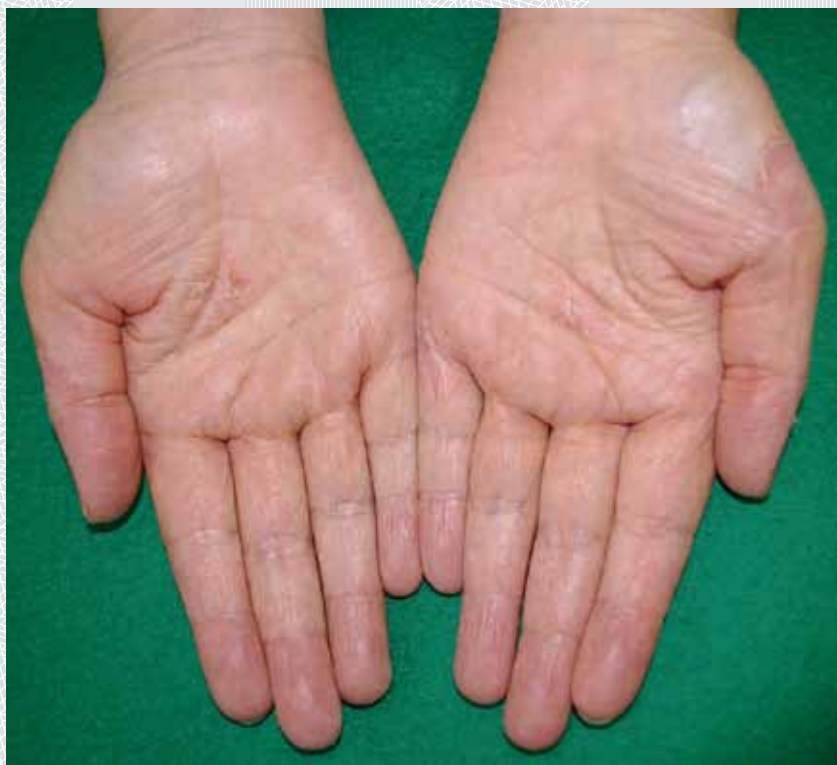

57歳，女．15年前より胸骨部に圧痛のある隆起を自覚．2007年に手指関節痛が生じ，関節リウマチとしてメトトレキサート内服開始，2008年7月よりアダリムマブ注を追加．2009年6月より手掌，指

背，足底に小膿疱，落屑が出現したため当科受診．両手掌，手指末梢側背面に紅暈を伴う小膿疱，落屑が集簇．軽度の痒みを訴えていた．

(柳澤倫子ほか：皮膚病診療 32：879, 2010)