

膿疱性乾癬

インフリキシマブ



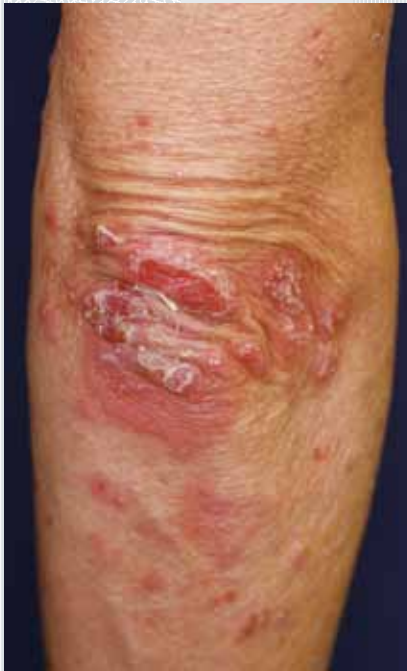

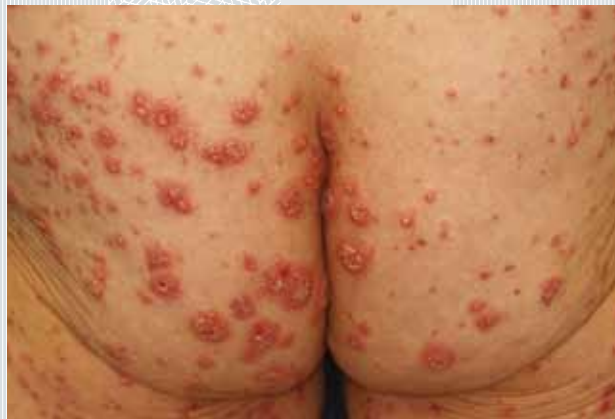

63歳，女．2009年8月上旬から関節リウマチの治療のため近医でインフリキシマブの投与開始．8月上旬の2回目投与から約2週後に右前腕に紅暈を伴う膿疱が出現．39℃台の発熱．体幹や四肢には米

粒大ほどの紅暈を伴う小膿疱が多発・散在．肘の膿疱を伴う浸潤性紅斑局面(左)．臀部に多発する小膿疱を伴う紅斑局面(右)．

(田中純江ほか：皮膚病診療 32：1187, 2010)