

乾癬型薬疹

ベニジピン塩酸塩



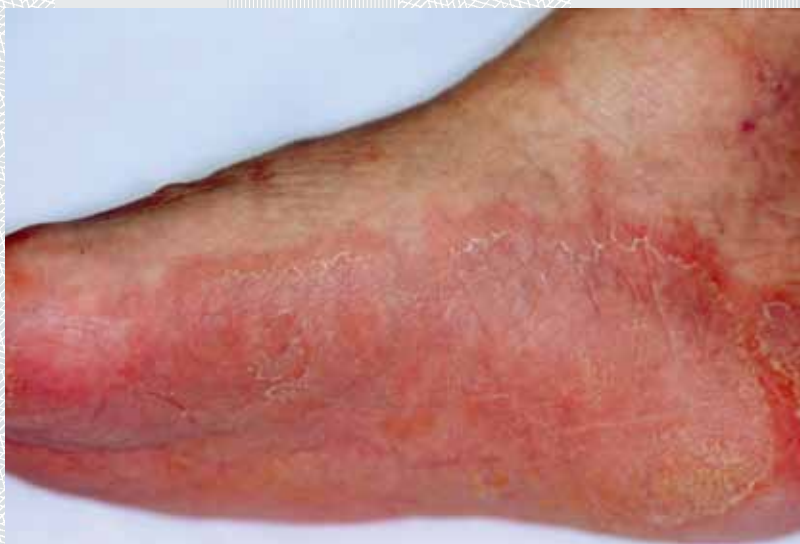

72歳, 男. 当科初診の約半年前から, 両足底, 両手掌に角化を認め, 近医皮膚科で外用治療されていた. 10年以上前より, 高血圧症に対してベニジピン塩酸塩, テルミサルタンを内服. 両手掌, 指背

に鱗屑を認め, 両足底全体に角化性紅斑があり, 白色模様の鱗屑が紅斑を取り囲んでいる.

(吉澤秀華ほか: 皮膚病診療 34: 461, 2012)