

乾癬様皮疹

アバタセプト



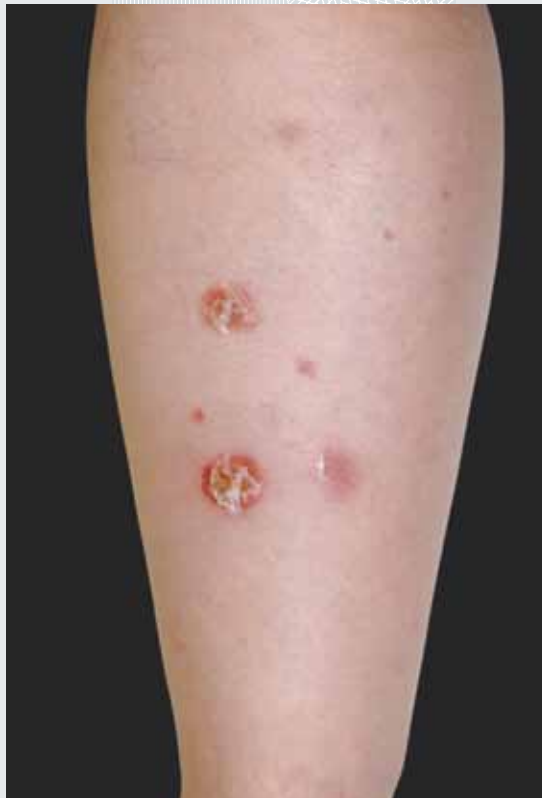

65歳，男．関節リウマチの既往．2011年8月にアバタセプトの投与開始．2012年3月に両下腿に皮疹が生じ当科受診．両下腿に，銀白色の鱗屑におおわれた境界明瞭な10～20 mm大の紅斑が数個ずつ

散在している．わずかに浸潤を触れる．典型的な臨床像と病理組織学的所見および薬剤中止による皮疹の治癒より診断．

(蒲沢美代子ほか：皮膚病診療 35：1137, 2013)