

扁平苔癬型薬疹

メシル酸イマチニブ



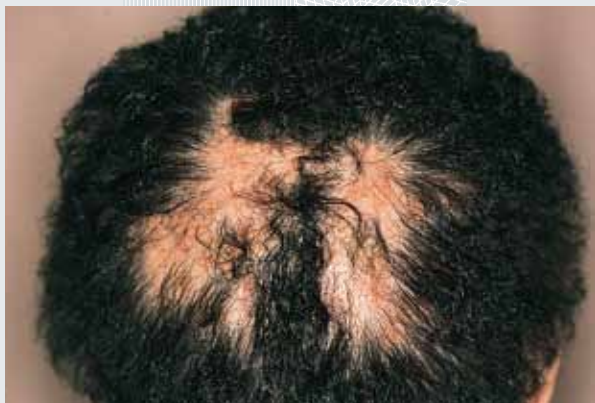

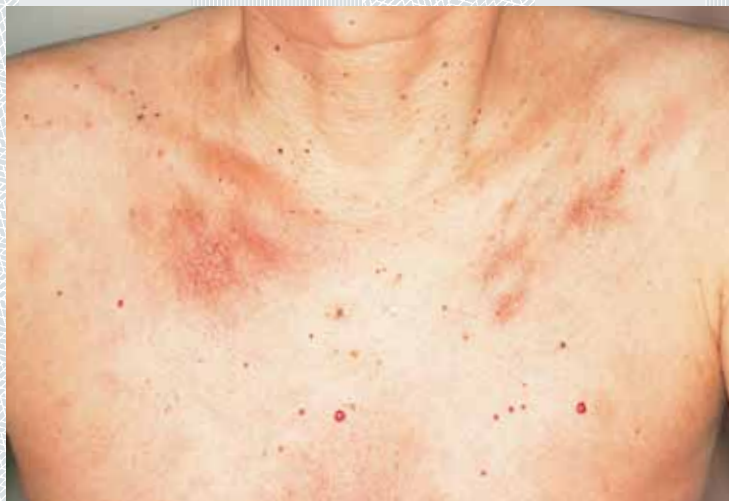

54歳，男．1996年7月から慢性骨髄性白血病に対してインターフェロン α 製剤の治療．2002年1月よりメシル酸イマチニブ内服治療に切り替え．同年2月に全身に紅色丘疹が出現するも自然消褪．9月

に再び紅斑性丘疹性皮疹および頭部紅斑と脱毛（上）．一部に淡褐色の色素沈着を伴い落屑を付着する淡紅色の浸潤性紅斑（下）．

（小野竜輔ほか：皮膚病診療 27：1185, 2005）