

苔癬型薬疹

フロセミド



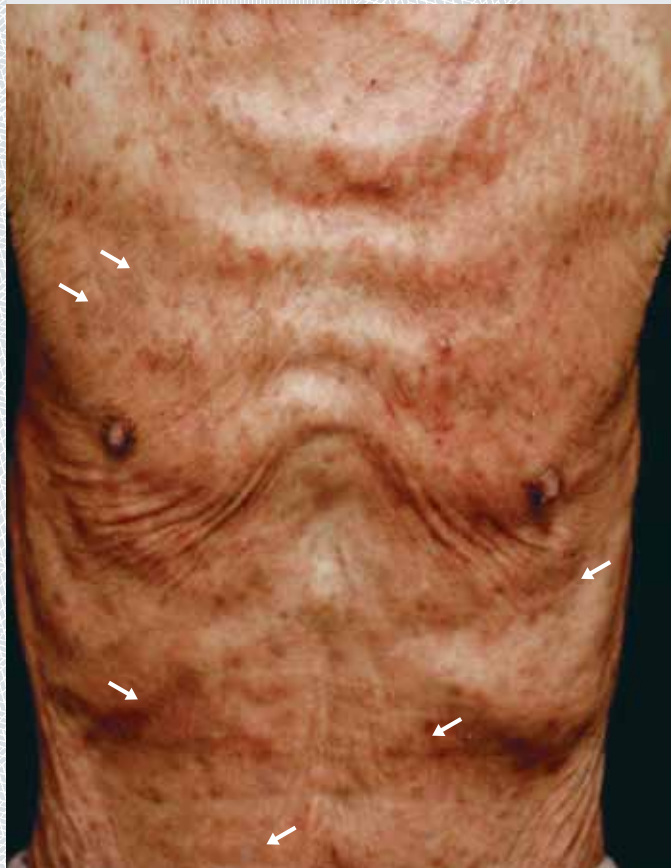

82歳，男．2008年12月より下肢に掻痒性紅色丘疹が出現，体幹，四肢に拡大．2009年2月当科受診．
皮脂欠乏性湿疹の診断でステロイド外用も軽快せず．
薬剤性の被疑薬として皮疹出現2週前に開始

したフロセミドがあったが心不全があり中止．
びまん性紅斑内に大豆大までの扁平隆起する灰褐色の角化性丘疹(矢印)が散在．

(久保田愛ほか：皮膚病診療 32：511, 2010)