

苔癬型薬疹

カリジノゲナーゼ



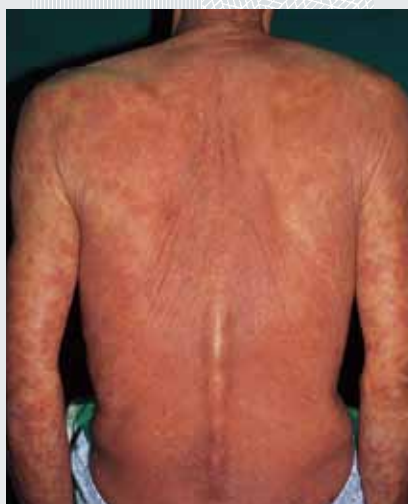

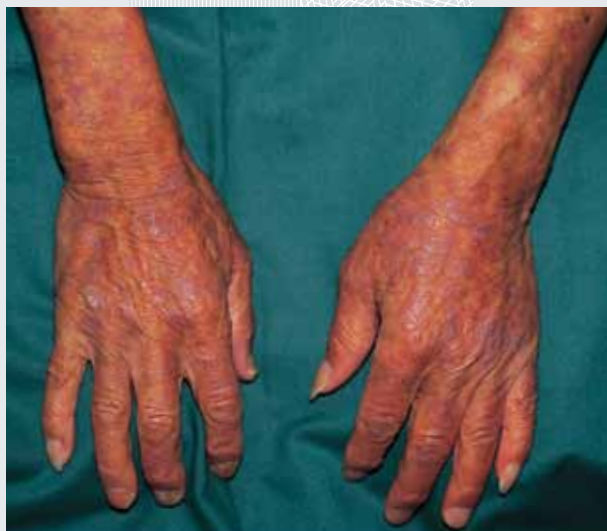

カリジノゲナーゼによる苔癬型薬疹[原図：福田英三先生(福田皮膚科クリニック)より提供]。皮疹消褪後には暗褐色の色素沈着を残すことが多い。

特発性扁平苔癬と比較して全身性に認めることが多い。

(福田英嗣：皮膚病診療 32：563, 2010)