

線状扁平苔癬型薬疹

アムロジピンベシル酸塩



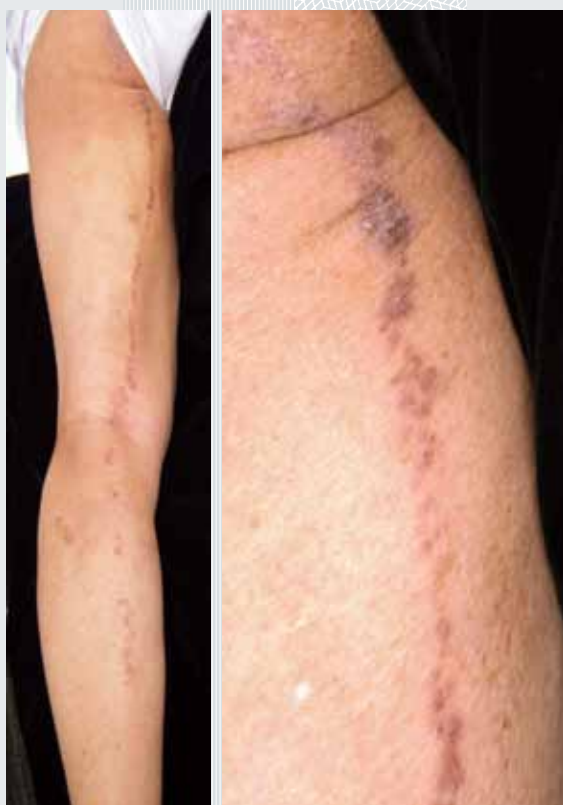

73歳，男．70歳時に右肺扁平上皮癌で右上葉切除術施行．高血圧症にてアムロジピンベシル酸塩内服．左大腿内側～下腿にかけて紫紅色の扁平に隆起した丘疹がBlaschko lineに沿って線状・帯状に

配列(左)．直径1～5 mm大の淡紫色，紫紅色の扁平に隆起した丘疹が線状・帯状に配列，表面は軽度落屑を認め，一部融合している(右)．

(小西陽子ほか：皮膚病診療 33：917, 2011)