

光線過敏型薬疹

アフロクアロン



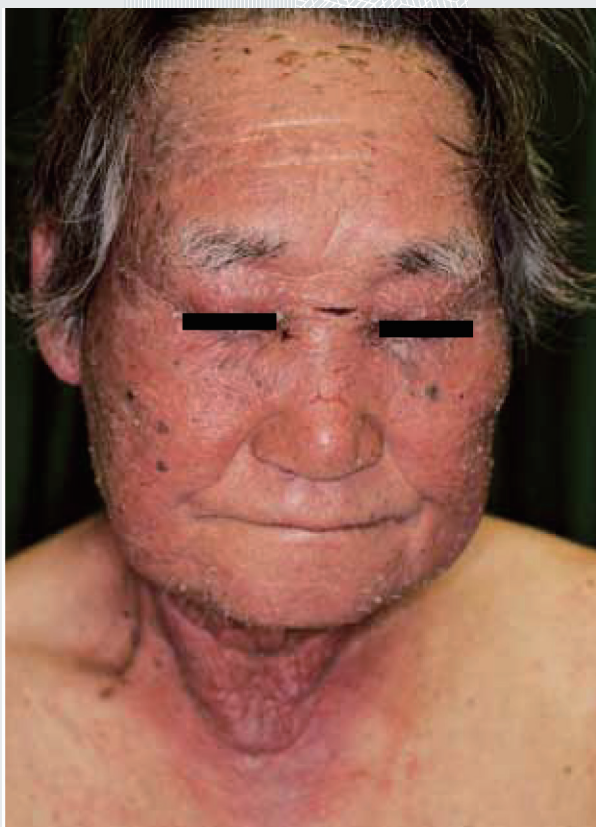

78歳，男．高血圧症，脂質異常症，気管支拡張症，肩関節周囲炎の既往．これらの治療薬ほか2カ月半前からアフロクアロンを内服中．2カ月前より顔面，頸部，四肢に掻痒を伴う皮疹が出現．露光

部に限局して，やや浮腫性の紅斑と落屑，眼瞼腫脹を認め，一部に亀裂やびらんを伴い，痂皮が付着．歩行による足部疼痛の訴え．

(村上 昇ほか：皮膚病診療 30：531, 2008)