

光線過敏型薬疹

ロサルタンカリウム, ヒドロクロチアジド



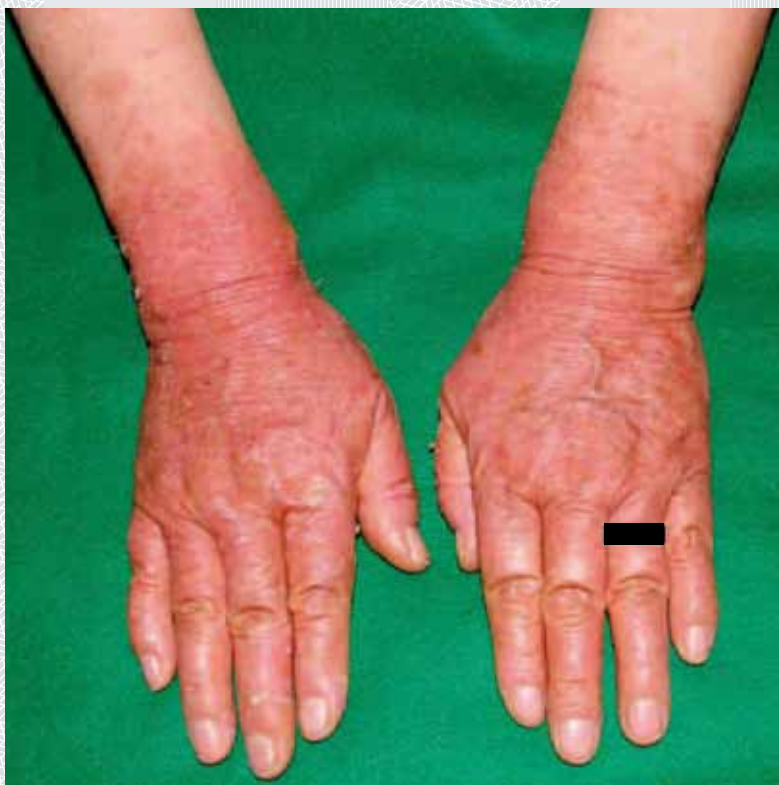

72歳, 女. 初診2カ月前よりロサルタンカリウム, ヒドロクロチアジドを内服. 近医にて露光部の皮疹から光線過敏型薬疹を疑われ, 初診3日前より薬剤中止, サンスクリーン剤の外用を開始し当

科受診. 顔面, 頸部にかけて紅斑を認めた. 前胸V字紅斑, 手背から前腕伸側遠位部にかけて鱗屑を伴う暗紅色斑を認めた.

(須甲礼奈ほか: 皮膚病診療 32: 365, 2010)