

光線過敏型薬疹

ロサルタンカリウム，ヒドロクロロチアジド



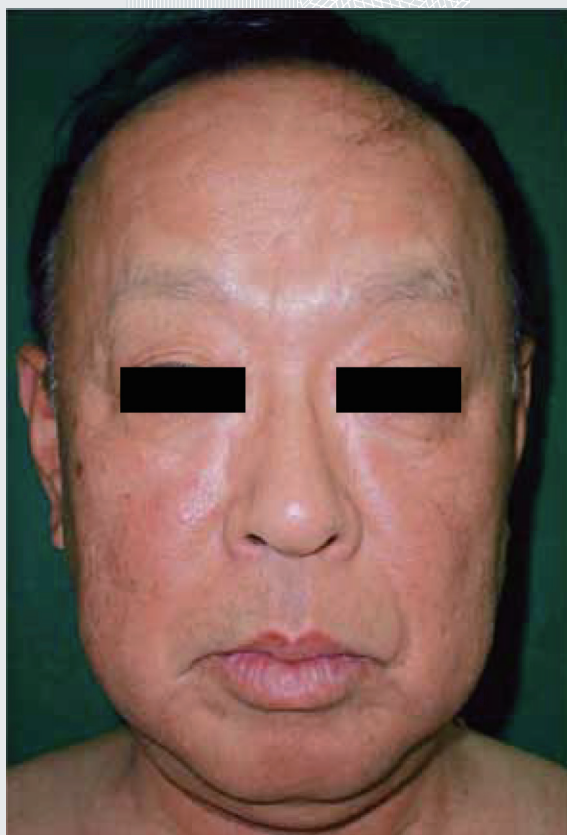

63歳，男．初診6週間前よりロサルタンカリウム，ヒドロクロロチアジドを内服．初診2週前にゴルフへ行き，グローブをしていなかった右手に翌日癢痒を伴う皮疹が出現．初診2日前に再びゴルフ

へ行き，翌日両前腕から手背にかけて皮疹が生じたため当科受診．顔面，頸部，前胸部にかけて紅斑がみられた．

(須甲礼奈ほか：皮膚病診療 32：365, 2010)