

光線過敏型薬疹

ヒドロクロロチアジド



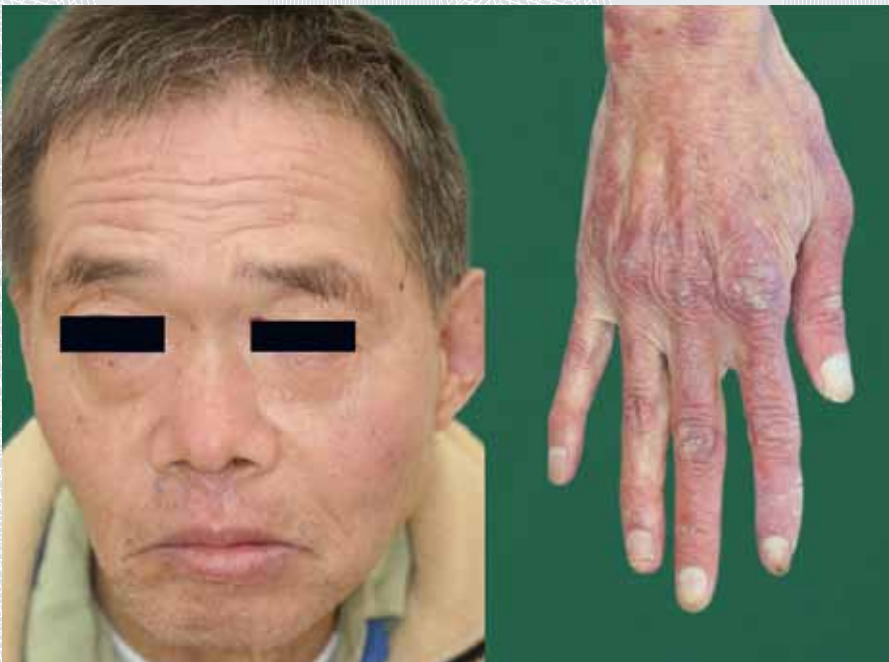

70歳，男．高血圧症で加療中，ロサルタンカリウムを内服していたが，ヒドロクロロチアジド/ロサルタンカリウム配合剤に変更．顔面，頸部および手背に紅斑が出現．顔面の露光部および頸部に

は，境界不明瞭な淡い紅斑が散在(左)．手背と手指には褐色がかった紅斑を認め，関節背面に一致した角化局面もみられた(右)．

(大橋優文ほか：皮膚病診療 35：1161, 2013)