

光線過敏型薬疹

ヒドロクロロチアジド



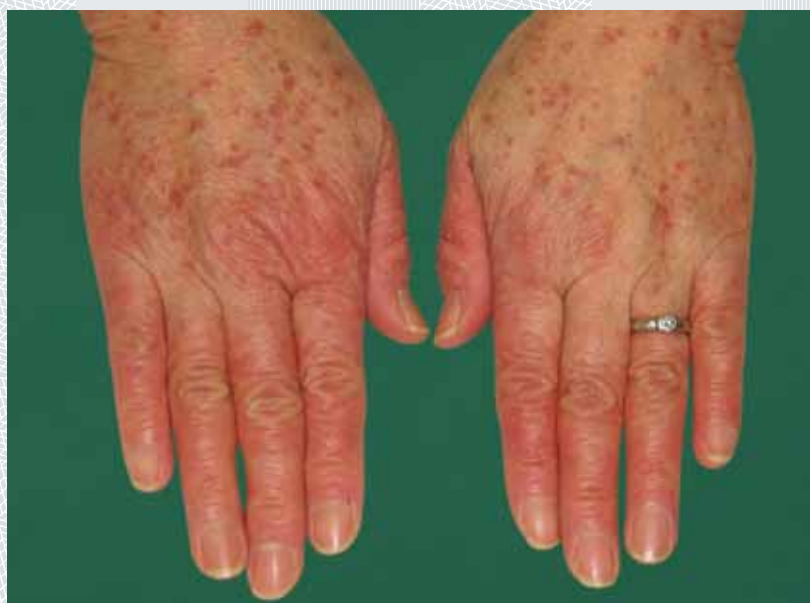

60歳，女．高血圧症で加療中，通院先でヒドロクロロチアジド/バルサルタン合剤およびアムロジピンを内服開始．両手背に紅斑が出現，症状が持続するため当科受診．両手背には，粟粒大から小

豆大までの軽度浸潤を触れる，やや褐色がかった境界明瞭な紅色丘疹が散在，両手指には境界不明瞭な淡い紅斑がみられる．

(大橋優文ほか：皮膚病診療 35：1161, 2013)