

光線過敏型薬疹

ピルフェニドン



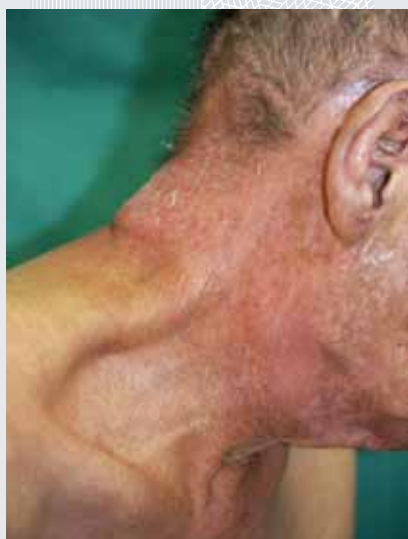

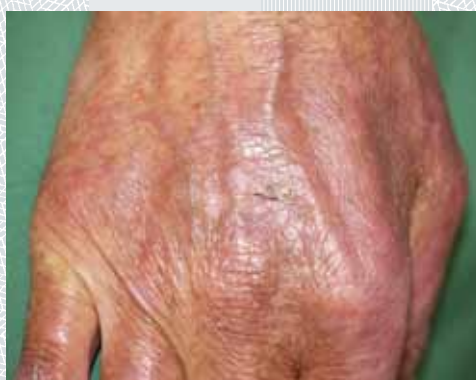

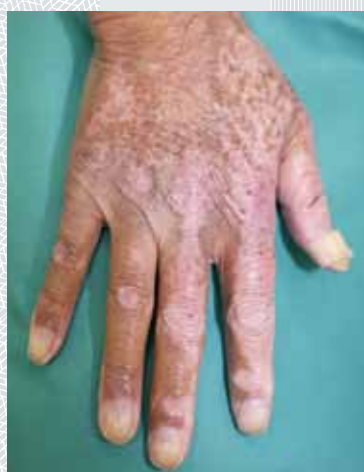

73歳，男．特発性肺線維症との診断にて呼吸器内科で治療．ピルフェニドン増量後から露光部紅斑，手背・手掌の表皮剥離を認める．顔面，頸部に限局し細かい鱗屑を伴う紅斑(上)．手背・手指に浸

潤を伴う紅斑(左下)．ピルフェニドン中止1カ月後に紅斑は軽快．3カ月後には手背・手指の白斑部位から色素再生が認められた(右下)．

(鶴田 葵ほか：皮膚病診療 37：549, 2015)