

日光疹型薬疹

チアジド含有降圧薬配合剤



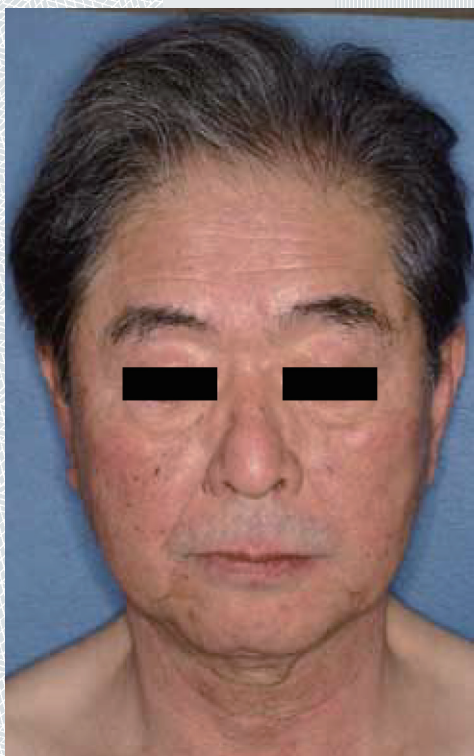

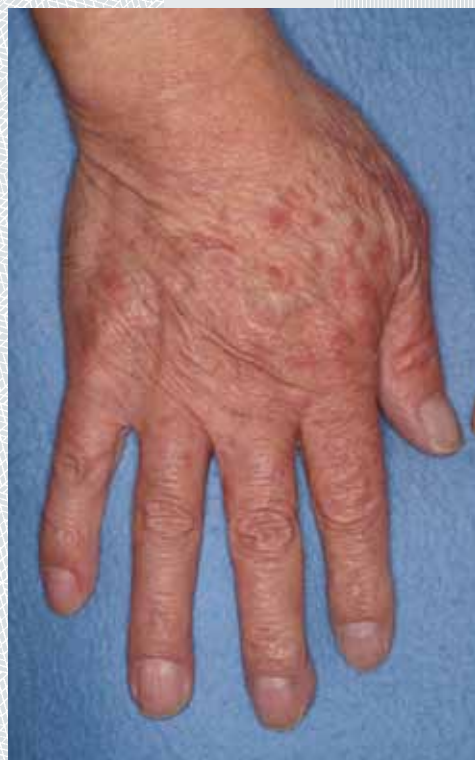

67歳，男．4年前から健診で高血圧症を指摘．2009年12月からシルニジピン内服もコントロール不良．2010年1月からカンデサルタン，ヒドロクロロチアジド開始．同年3月末，庭仕事をした翌日から両

手背，顔面などの露光部位に発疹が出現．額，頬の紅斑，酒皸を併発（左）．苔癬様の丘疹性紅斑（右）．
（浅井俊弥：皮膚病診療 32：863，2010）