

水疱性類天疱瘡を疑った薬疹

スルピリド



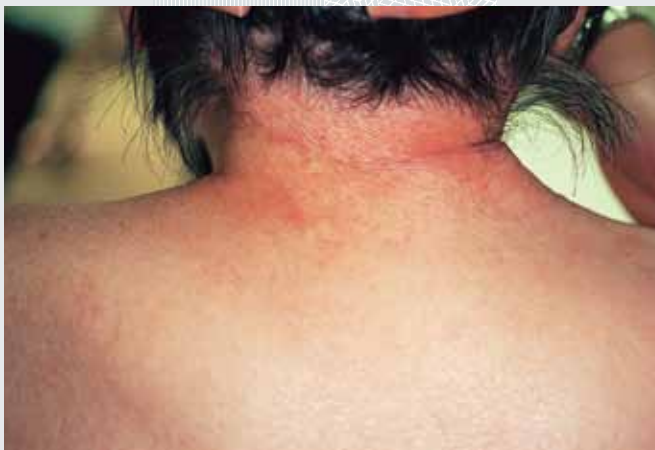

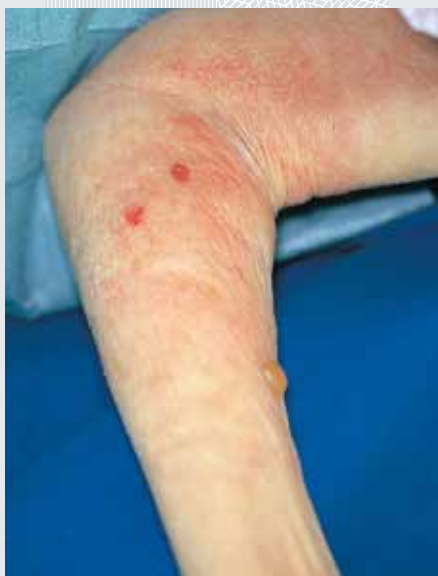

83歳，女．2003年1月より脳梗塞にてワルファリン
カリウム，3月よりバルプロ酸ナトリウム，7月よ
り抗うつ薬としてスルピリドを内服．2004年9月
ごろより体幹部に痒痒を伴う紅斑出現．翌月，後

頸部に淡い紅斑を認める(上)．右上肢に浮腫性紅
斑と緊満性水疱を1個，ほかに2カ所の水疱の跡と
思われる大豆大のびらん面(下)．

(関 玲子ほか：皮膚病診療 27：1257, 2005)