

尋常性天疱瘡

ブシラミン



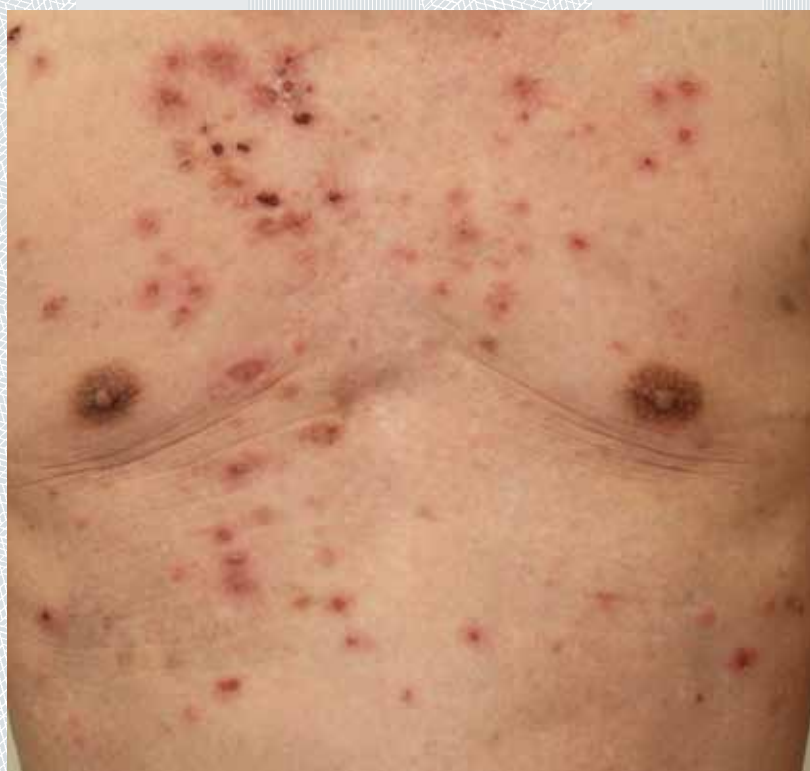

79歳，男．関節リウマチの既往．2011年4月下旬よりブシラミンの内服開始後，体幹と四肢に，痒痒を伴う紅斑を認めた．2012年4月下旬より口腔粘膜疹および体幹にびらんと水疱が出現．体幹に小

豆大～鶏卵大までの紅斑と弛緩性水疱を認め，一部ではびらん，痂皮となっていた．

(沼田貴史ほか：皮膚病診療 35：1129, 2013)