

薬剤性水疱症

ブシラミン



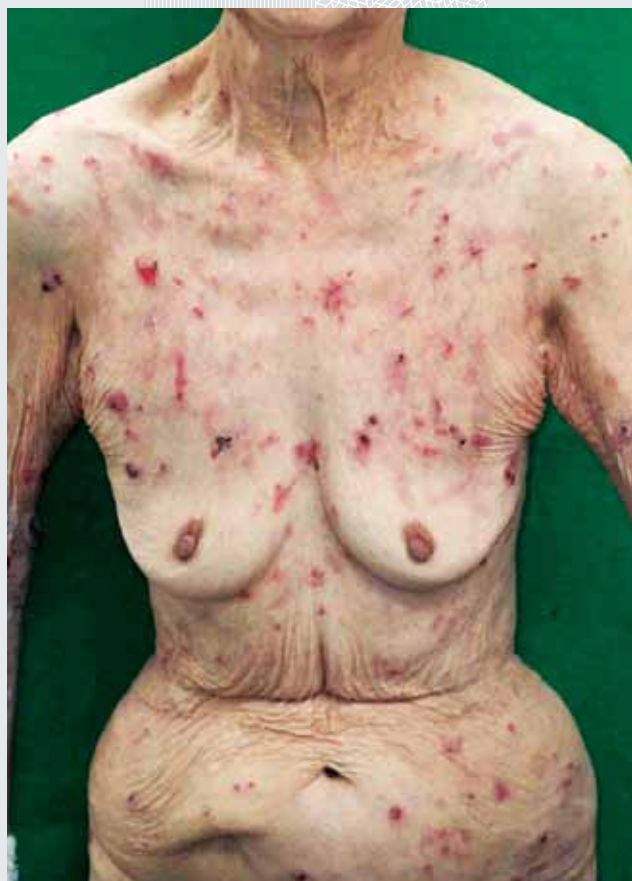

84歳，女．25年前よりメニエール病，20年前より関節リウマチがあり，3年8カ月前よりブシラミンを内服中．2年前より掻痒を伴う皮疹が軀幹，四肢に出現，1年前より水疱を伴う．軀幹，両上肢に小

指爪甲大から拇指爪甲大までの紅斑，びらん，血痂が多発していた．

(杉山美紀子ほか：皮膚病診療 30：535, 2008)