

緊満性水疱を生じた薬疹

メシル酸イマチニブ



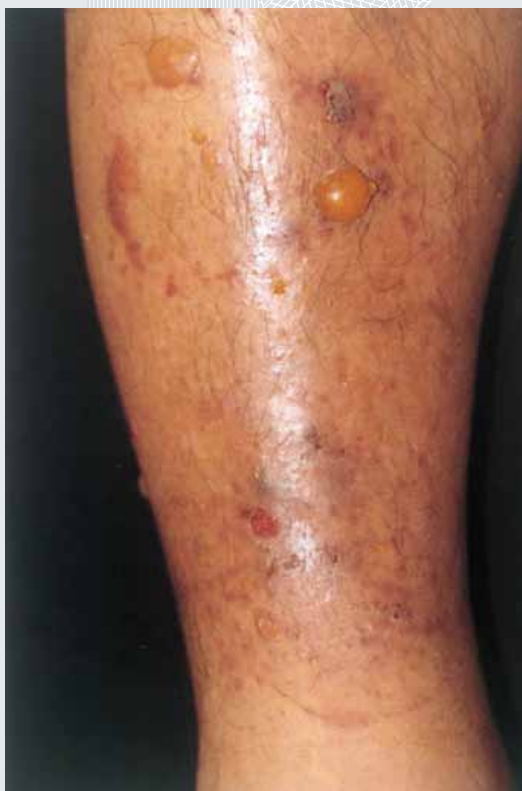

58歳，男．慢性骨髄性白血病に対し，2008年4月よりメシル酸イマチニブ内服開始．開始後より両下腿に浮腫を生じる．2008年7月ごろより下腿や足背に緊満性水疱を伴う紅斑が生じ拡大．皮疹は痒

痒を伴い，掻破により一部はびらんとなっていた．日常着用のサンダルにより圧迫刺激を受けていると思われる足背や，下腿の前面に多く認めた．
(高野藍子ほか：皮膚病診療 32：859, 2010)