

水疱型薬疹

フロセミド



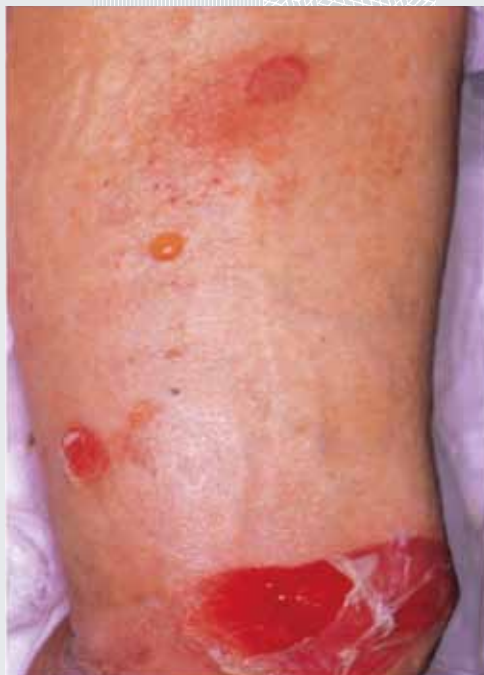

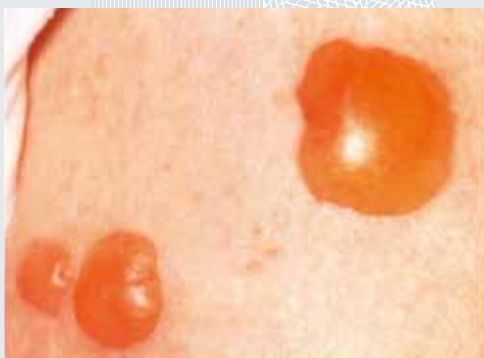

86歳，男．2001年，胸水貯留による呼吸不全，高血圧症，弁膜症，心不全にて内服治療．2003年1月，両下肢に水疱が出現．フロセミドによる水疱型薬疹の可能性のため投薬中止．4月より再度水疱が

新生し増悪．両下肢は浮腫が著明，手拳大までの緊満性の水疱とびらんが散在(上)，右大腿部に緊満性の水疱をみる(下)．

(嶋 聡子ほか：皮膚病診療 27：1165, 2005)