

皮脂欠乏性湿疹，膿疱型薬疹

ゲフィチニブ



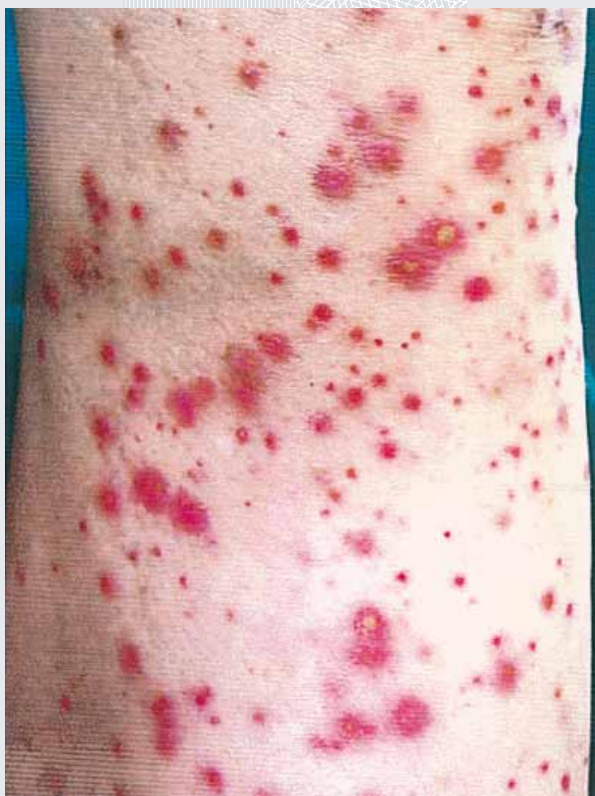

72歳，女．2005年2月に肺腺癌(stageⅣ)と診断．3月から化学療法施行．11月に多発骨転移を認めゲフィチニブ，PSL内服開始．まもなく体幹と四肢に乾燥を伴う痒みのある皮疹が出現したがステロ

イド外用で軽快．12月にパーキンソン病にカベルゴリン内服開始．体幹から四肢にかけて米粒大の紅色丘疹，膿疱が多発していた．

(樫野かおりほか：皮膚病診療 32：855，2010)