

acute localized exanthematous pustulosis of the face

イブプロフェン



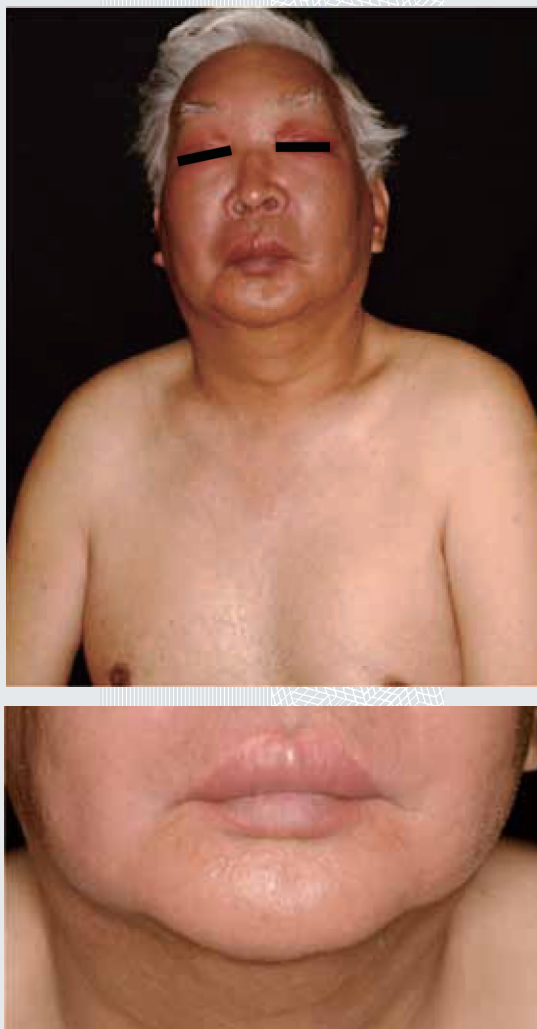

64歳，男．初診の1週間前から感冒症状が出現，4日前から市販感冒薬を内服．初診前日から発熱がみられ，顔面に潮紅が出現した．初診の2日前から上記薬剤は中止していた．体温38.7℃．顔面の浮腫と紅斑を認めた．とくに両眼瞼に発赤と浮腫が

著明で，紅斑の上に非毛孔性の微小膿疱が多数散在していた．顔面以外の体幹と四肢には紅斑も膿疱も認めなかった．

(若松加奈恵ほか：皮膚病診療 35：1141, 2013)