

薬剤性過敏症症候群(DIHS)

スピルリナ



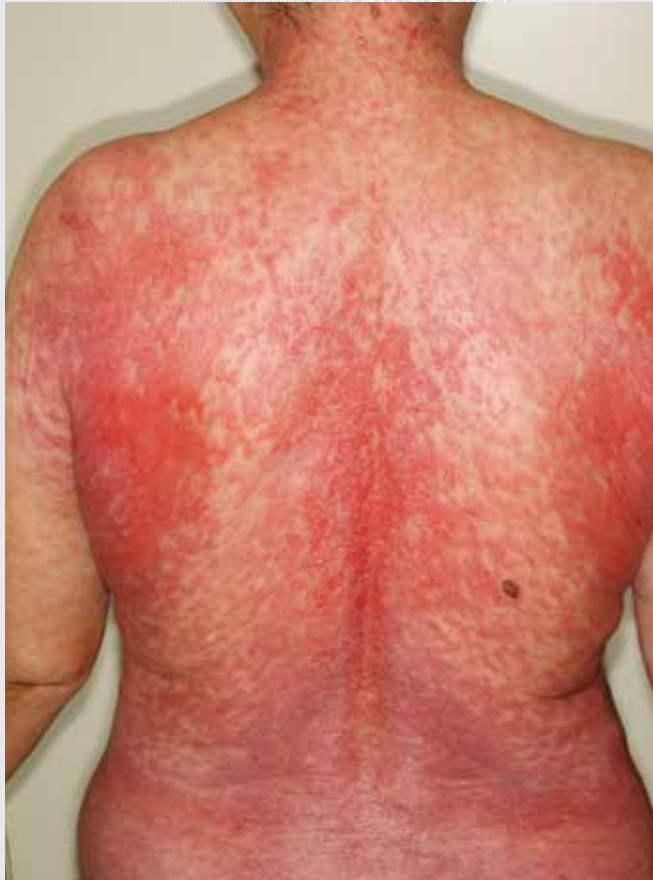

75歳，女．2002年12月末，腹部に痒痒を伴う紅色皮疹が出現した．蕁麻疹の診断のもと薬物投与も皮疹は徐々に拡大し39℃台の発熱も出現．両肩甲部では紫斑形成とともに疼痛を伴う径5 mmまで

の浮腫性紅斑が出現．詳しい問診で12月初めより健康食品のスピルリナ製品の摂取を開始していることが判明した．

(西尾大介ほか：皮膚病診療 26：995, 2004)