

薬剤性過敏性症候群(DIHS)

アロプリノール



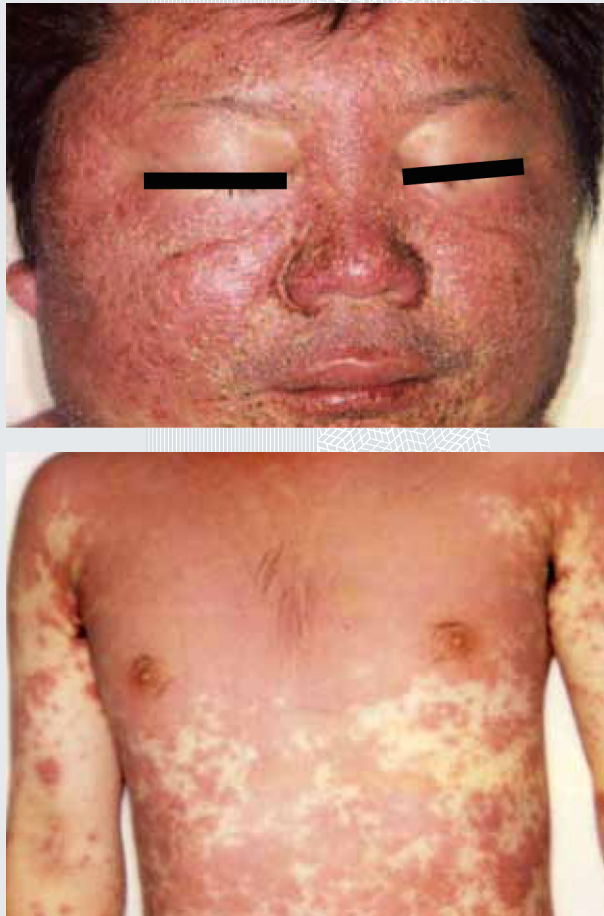

35歳, 男. 2006年6月初旬より高尿酸血症にアロプリノール内服開始. 7月15日に顔面, 前腕に掻痒を伴う紅斑が出現. 7月26日に40℃台の発熱. 顔面は腫脹し, 上眼瞼を避けるように鱗屑痂皮を付着す

る紅斑, 紅色丘疹を認めた(上). 体幹, 四肢には大小の浮腫性紅斑が多発し, 体幹では紅斑が融合し局面を形成(下).

(吉村和弘ほか: 皮膚病診療 30: 559, 2008)