

薬剤性過敏症症候群(DIHS)

セレコキシブ



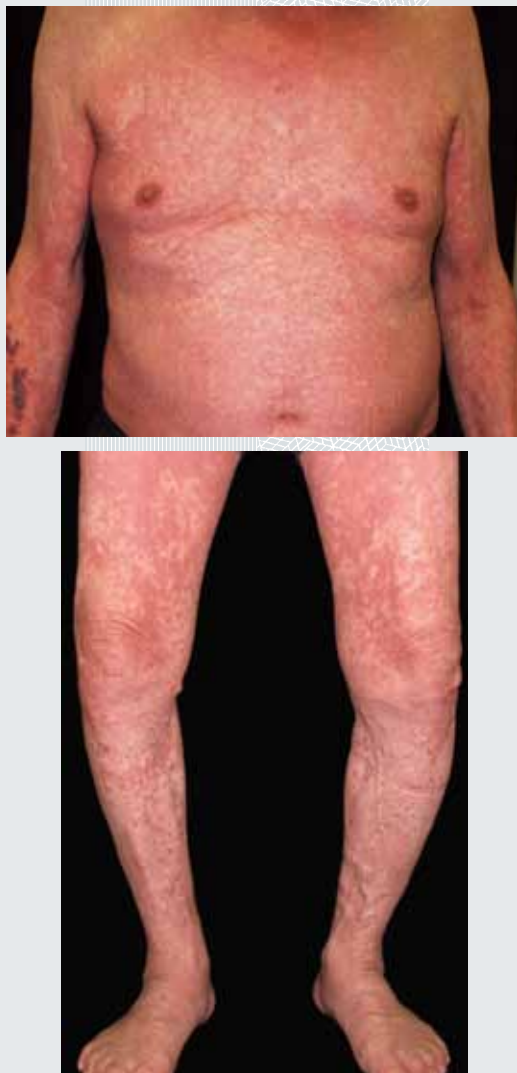

79歳, 男. 脳梗塞後遺症, 高血圧症の既往歴. 初診4週間前より腰痛に対しセレコキシブ内服開始, 初診10日前からほぼ全身に紅斑と38℃台の発熱が出現. 融合傾向のある浮腫性の紅斑がほぼ全身に

存在した. 融合皮疹の間には正常皮膚が存在した(上). 下肢では紫斑を混在している部位も認めた(下).

(若松研弥ほか: 皮膚病診療 35: 1153, 2013)