

Stevens-Johnson症候群，薬剤性過敏症症候群(DIHS)

ゾニサミド



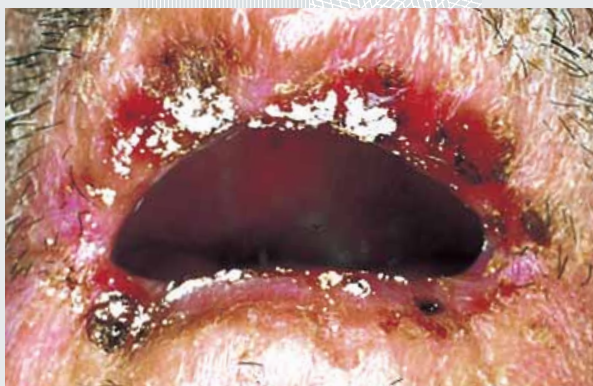

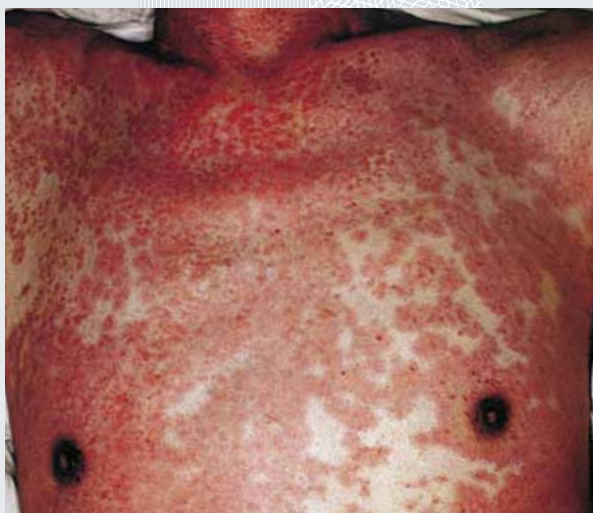

61歳，男．2008年4月中旬より38℃台の発熱がありゾニサミド投与後に遅発性に紅斑を生じた．口唇にはびらんと血痂を認め，口腔内にもびらんとアフタがあり，一部には白苔をつけていた(上)．体

幹，四肢に非典型的な多形紅斑が多発し，前胸部，下肢では融合して紅斑局面を認めた(下)．

(小田富美子ほか：皮膚病診療 32：895, 2010)