

不全型薬剤性過敏症症候群 (DIHS)

カルバマゼピン



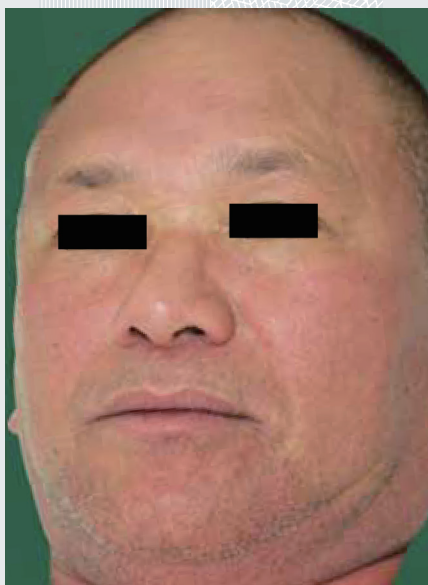

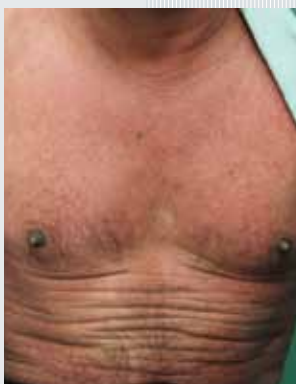

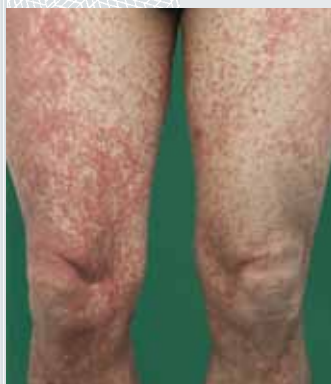

60歳，男．フィリピン系アメリカ人．症候性てんかんの診断でカルバマゼピンの内服を開始．内服22日目に顔面に紅斑，25日目に38℃台の発熱，全身に紅斑が拡大した．顔面全体に紅斑，眼圈蒼白，

下顎に鱗屑と膿疱(上)．体幹四肢に浸潤性の小紅斑が多発，融合(下)．受診後入院．デキサメタゾン内服，ステロイド開始後徐々に改善．

(菊地彩音ほか：皮膚病診療 37：857, 2015)