

中毒性表皮壊死症(TEN)型薬疹

ヘム鉄



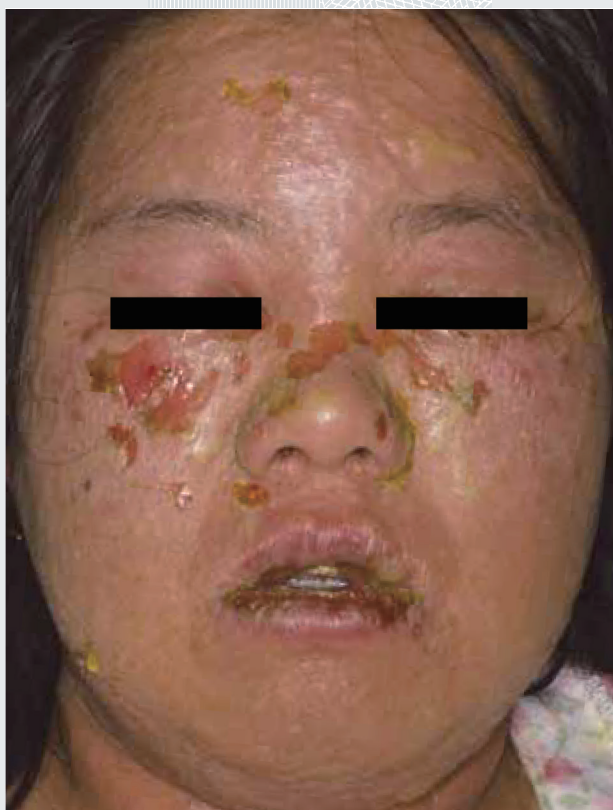

33歳，女．2004年6月下旬よりめまいを自覚し，7月2日と3日に6種類のビタミン剤を服用．5日朝，顔面の腫脹に気づき，市販の感冒薬を服用．夕方より発熱とともに顔面，両前腕に皮疹が出現．顔

面は腫脹し浮腫性紅斑が融合，多数の水疱を伴う．左右頬部や鼻部では地図状のびらんを形成．ビタミン剤に含まれるヘム鉄によると考えられた．

(大沢真澄ほか：皮膚病診療 27：1161, 2005)