

中毒性表皮壊死症(TEN)型薬疹

アロプリノール(疑い)



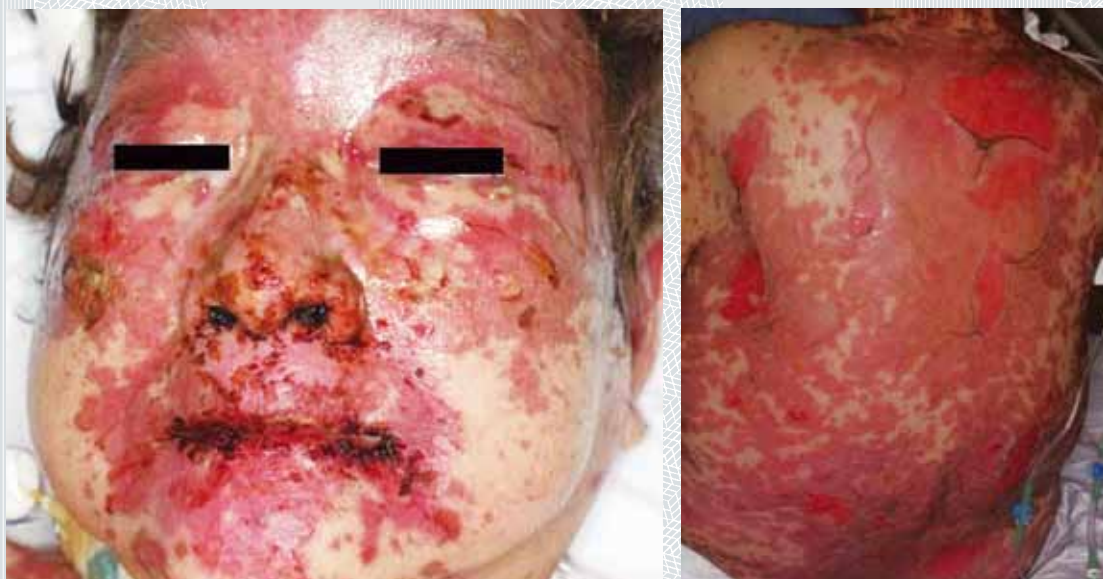

77歳，女．2006年2月に腰椎圧迫骨折，左大腿骨骨折，3月に右大腿骨骨折．4月下旬より高尿酸血症にアロプリノールを内服開始，5月下旬より心房細動にアセチルサリチル酸ほか内服開始．5月末

より下肢に紅斑が出現拡大．顔面には紅斑，びらん，血痂を認め，鼻腔，口唇には血痂が付着(左)．背部では広範なびらんを形成(右)．

(石川真奈美ほか：皮膚病診療 30：279，2008)