

中毒性表皮壊死症(TEN)

アセチルサリチル酸



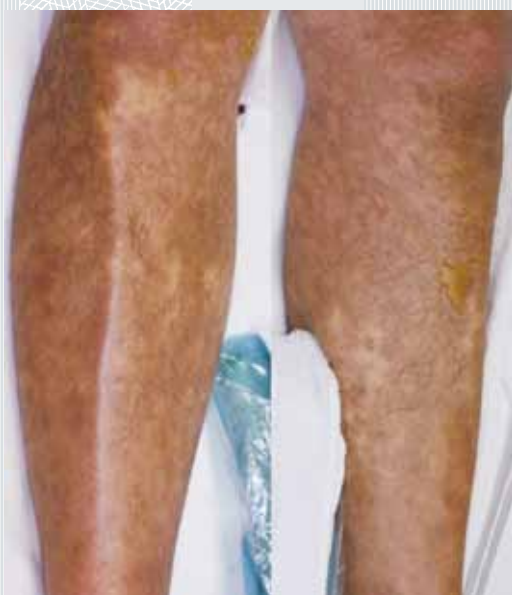

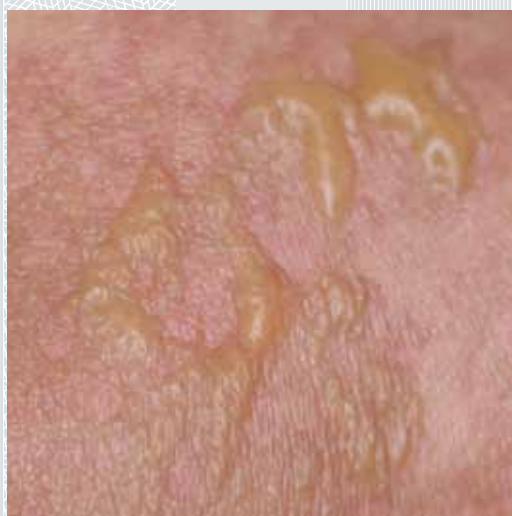

49歳，男．急性心不全のため入院，体外型左室補助人工心臓装着．上肢に紅斑が出現し当科へ紹介．自験例の父親はアセチルサリチル酸含有の市販薬で粘膜疹を発症した既往あり．両下腿に暗赤色の

紅斑が散在，融合していた．Nikolsky現象陽性で一部に水疱を伴っていた(上)．左下腿の紅斑の中心に弛緩性水疱が存在していた(下)．

(山賀康右ほか：皮膚病診療 35：1169, 2013)