

中毒性表皮壊死症(TEN)

アセトアミノフェン(OTC医薬品)



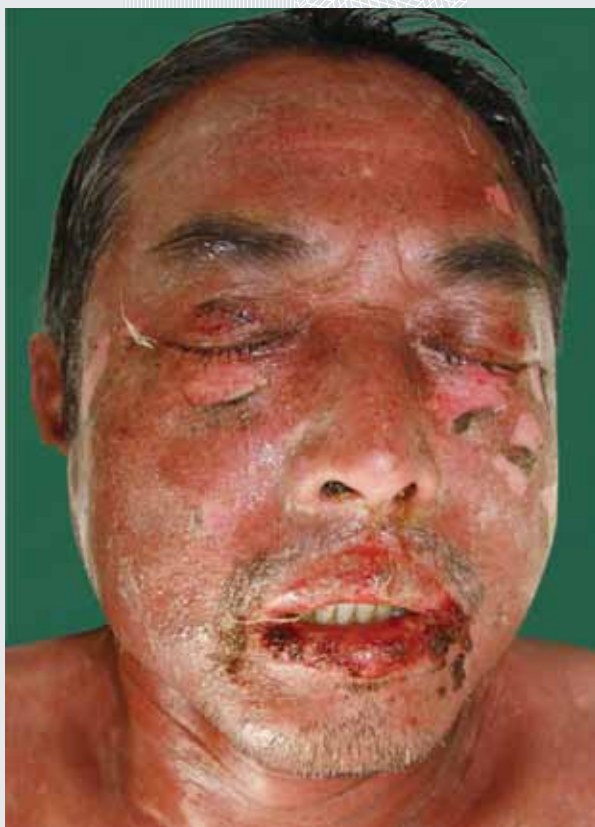

60歳，男．咽頭痛のためアセトアミノフェン含有の市販感冒薬を内服．翌日から全身の紅斑，水疱が出現．皮疹が拡大した．顔面，四肢，体幹は全体に紅潮し，弛緩性水疱，びらんを生じていた．眼

囲および口唇にびらん，痂痂を認め，眼球結膜の充血，眼脂も伴っていた．

(伊藤有美ほか：皮膚病診療 35：1184, 2013)