

中毒性表皮壊死症(TEN)

アクリロニトリル



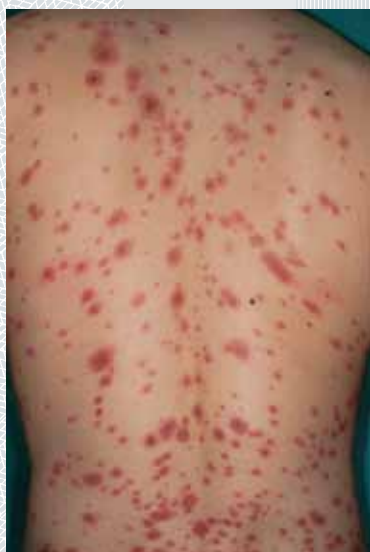

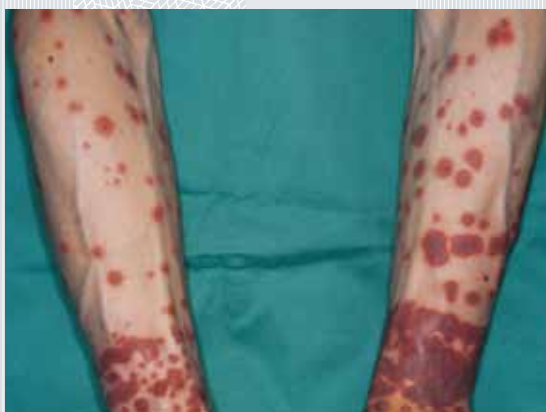

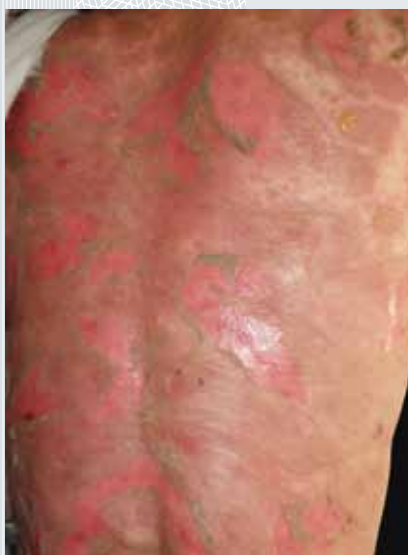

28歳，男．化学工場に派遣され，アクリロニトリル貯留に使用するタンク内の清掃作業を行った．作業終了3日後から皮疹が出現，徐々に増悪．顔面を除く，ほぼ全身に爪甲大前後の類円形の浮腫性

紅斑が多発散在し一部びらん化(左)，四肢では紅斑の水疱化傾向が強い(右上)，入院後紅斑は拡大融合しTENへ移行(右下)．

(佐々木司郎ほか：皮膚病診療 37：63, 2015)