

中毒性表皮壊死症(TEN)

セレコキシブ



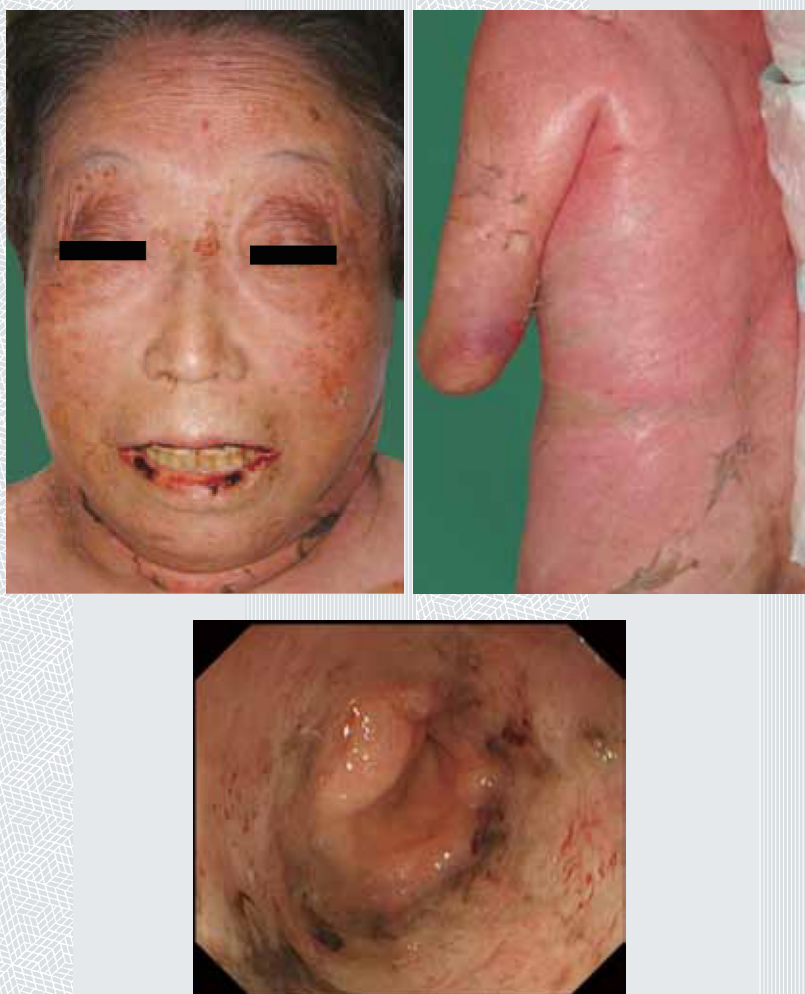

71歳，女．初診の22日前から腰痛に対しセレコキシブ，イルソグラジンマレイン酸塩が処方された．顔面および体幹，四肢の広範囲に（口唇，陰部含め）紅斑・水疱・びらんがある（上）．食道粘膜に粘膜

滑脱とびらん，出血がみられる（下）．中毒性表皮壊死症(TEN)の診断基準を満たし，および消化管出血，脱水による急性腎前性腎不全と診断．

（守屋智枝ほか：皮膚病診療 37：665, 2015）