

Stevens-Johnson症候群進展型中毒性表皮壊死症(TEN)

OTC医薬品 新ジキナエース(アセトアミノフェン等配合)



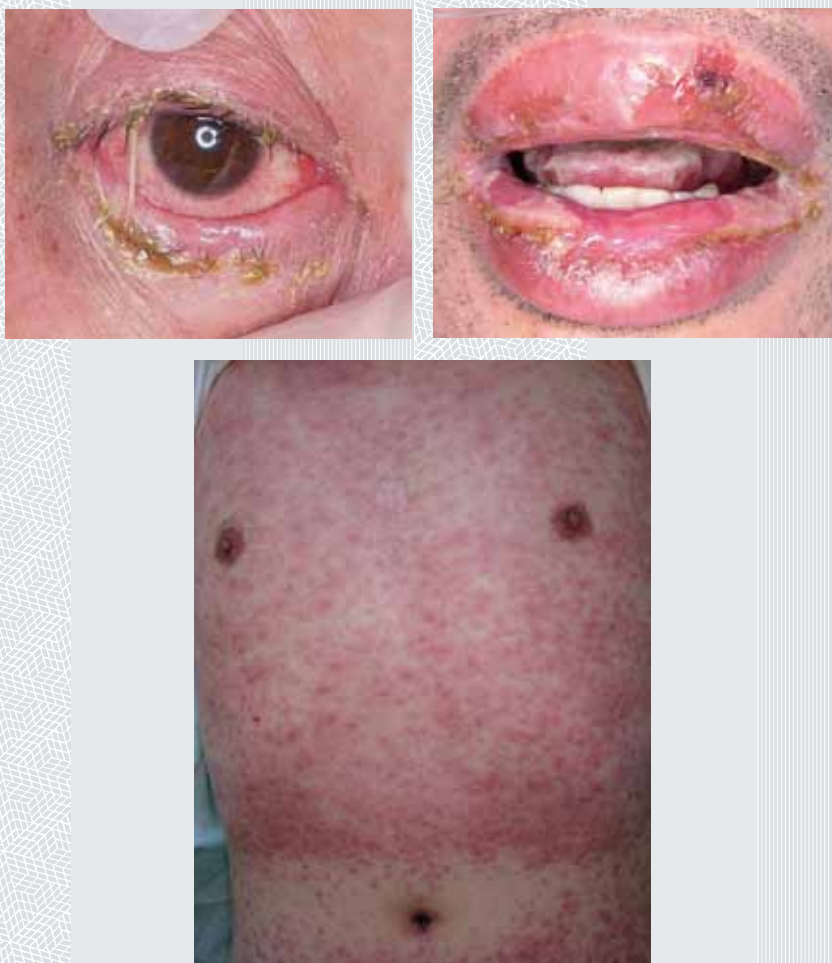

55歳，男．初診4日前，左眼の異物感に市販点眼薬を使用．翌日，微熱，咽頭痛などの感冒様症状に市販感冒薬を服用．翌日より39℃台の発熱，2日後に内科にてアセトアミノフェンほかを処方された．

眼球結膜の充血，眼脂(左上)，口腔内，口唇には広範囲にびらんを認めた(右上)．体幹，四肢の融合傾向のある紅斑(下)．

(鋤持靖子：皮膚病診療 32：907，2010)