

Stevens-Johnson症候群型薬疹

メキシレチン塩酸塩



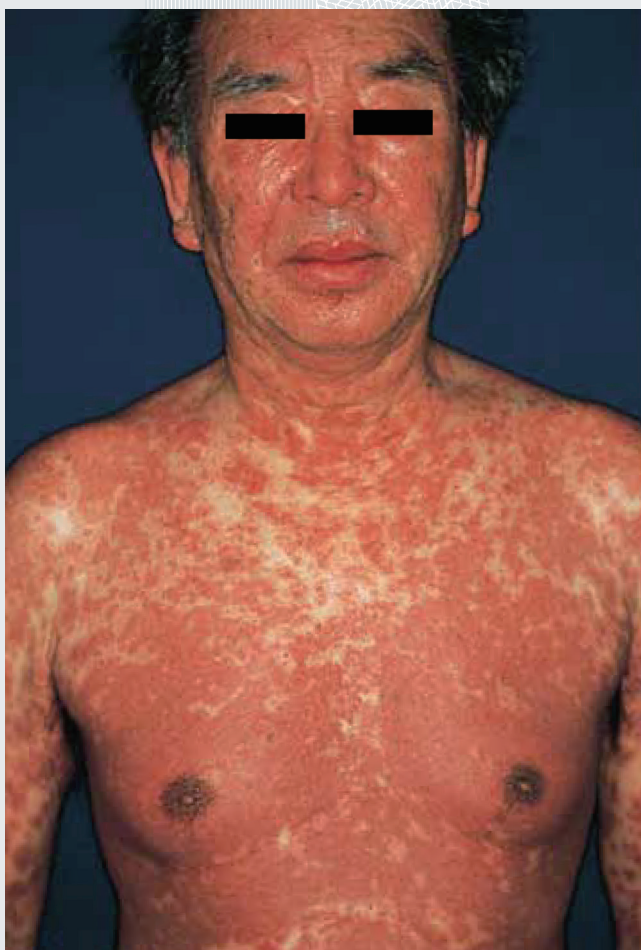

72歳，男．前立腺肥大症．2003年2月に不整脈を指摘され，メキシレチン塩酸塩ほかを内服開始．投与42日目に軀幹を中心に紅斑が出現．ほぼ全身に滲出性紅斑を認め，とくに軀幹では紅皮症に近い

状態を示していた．外陰部にも同様の紅斑を，口腔粘膜には発赤と出血斑を認めた．

(久保田智樹ほか：皮膚病診療 27：1157, 2005)